



35^{ème} المؤتمر الوطني لطب العيون
Congrès National d'Ophtalmologie

**PATHOLOGIE
MACULAIRE**

Du 9 au 12 Février 2022
Hôtel hyatt regency - Casablanca

Programme scientifique

Éditorial	_____
Ex-présidents de la SMO	_____
Bureau de la SMO	_____
Anciens Lauréats	_____
Médailles d'or de la SMO 2021	_____
Programme - Panorama	_____
Comité scientifique SMO 2021	_____
Programme scientifique	_____
Cours	_____
E-posters	_____
E-Films	_____
Rapport Moral	_____
Bilan Financier	_____

Éditorial



Mohamed BENNANI
Président



Mouhcine EL BAKKALI
Secrétaire Général

Chers amis,

Nous sommes heureux de vous accueillir à notre 35^{ème} congrès national qui aura lieu cette année du 8 au 12 Février à Casablanca.

Le doute et l'incertitude nous ont accompagnés pendant les longs mois d'organisation. Nous avons navigué à vue et adapté notre format aux règles mouvantes. Nous espérons que la formule qui s'est imposée vous conviendra.

La nouveauté cette année, c'est l'organisation de journées de sous-spécialités qui ouvriront notre congrès, mercredi et jeudi. La Société Marocaine d'Ophtalmologie accueille pour la première fois les congrès annuels de la Société Marocaine de pathologie Vitéo-Rétinienne (SMVR) et la Société Marocaine des Ophtalmologistes Contactologues et de la Surface Oculaire (SMOC SO). Ce partenariat est le fruit d'un dialogue amical, confraternel, exemplaire et responsable entre les bureaux représentant les trois sociétés. Notre souhait est de voir ce partenariat s'installer dans la durée et s'élargir à toutes les autres sociétés de sous-spécialités, désireuses de prendre le train en marche en rejoignant le congrès de la société mère.

Nous vous rappelons que la Société Marocaine des Jeunes Ophtalmologistes nous avait déjà rejoint il y a 2 ans. Ils ont apporté de la nouveauté et de la fraîcheur à notre congrès. Une fenêtre sur l'avenir...

Cette année encore et malgré les circonstances, nous avons reçu 463 soumissions scientifiques. Notre programme scientifique sera comme d'habitude riche et varié.

Le thème principal est la pathologie maculaire avec 4 tables rondes qui parcourent les principales pathologies maculaires. Nous sommes heureux d'organiser pour la première fois une table ronde Franco-Maroco-Israélienne sur la DMLA avec la participation d'experts reconnus à l'échelle mondiale. Nous organisons 8 tables rondes sur diverses pathologies ophtalmologiques. Deux sont particulières. Une table ronde de recherche organisée par l'académie marocaine des universitaires et une autre organisée par le CHU de Fès sur la traumatologie. C'est là aussi une première. Nous avons décidé de demander chaque année à un service universitaire marocain d'organiser, en toute indépendance, une table ronde sur son domaine d'expertise.

Nous réitérons l'intérêt que nous portons aux sessions de communications libres qui seront au nombre de huit. Nous reproduisons également la finale des communications libres lors de la session de clôture. La sélection des meilleures communications se basera évidemment sur la qualité mais aussi sur le respect du timing.

Nous avons également programmé 18 cours pédagogiques animés par des experts marocains et étrangers.

Le simulateur de la SMO est mis à la disposition de tous les confrères non casablancais pendant toute la durée du congrès. Nous estimons que les casablancais peuvent y accéder plus facilement toute l'année et il nous a semblé plus démocratique de privilégier les confrères qui viennent de loin...

Le fonctionnement et la logistique de notre société changent. Nous travaillons sur la mise en place d'une bibliothèque en ligne avec quelques abonnements à de prestigieuses revues internationales. Le simulateur chirurgical fonctionne à plein régime. Le système de prise de rendez-vous en ligne fonctionne bien. Il n'y a plus de créneaux avant juin et il y a déjà des rendez-vous pris pour le mois d'octobre... le siège de la SMO est à votre disposition grâce à notre staff : notre directrice Wafa Boujana (0666567176), notre fidèle secrétaire Amina Jmili (0674271524) et notre monsieur simulateur Younes Labadi (0654490031).

Nous en profitons pour vous informer que l'ensemble de la logistique de la SMO est mis à l'entière disposition de nos sociétés partenaires.

Nous vous invitons de nouveau à visiter le site de la SMO, réaménagé et mis à jour. Vous y trouverez nos dernières réunions scientifiques en replay avec notamment nos derniers ateliers d'automne sur la pathologie rétinienne.

Nous sommes fiers de l'indexation du journal de la société marocaine d'ophtalmologie et nous vous encourageons à y publier davantage et à le citer dans vos travaux.

Ce congrès est le dernier du bureau actuel. Nous appellerons immédiatement après le congrès national à une réunion pour réviser les statuts comme souhaité par une majorité des membres et promis par le bureau actuel. Cette réunion sera suivie par une assemblée générale électorale.

Enfin, nous tenons à remercier nos partenaires commerciaux toujours aussi fidèles. Ils n'ont pas rechigné à accompagner le développement de la SMO malgré les temps difficiles...

Bon congrès à tous

Ex-présidents de la SMO 1958 - 2019



Feu Dr. M.A. BOUTALEB



Feu Pr. A. SEKKAT



Feu Pr. M. MOHIEDDINE



Pr. M. RAFI



Pr. A. AMRAOUI



Pr. N. BELLAKHDAR



Pr. K. ZAGHLOUL

Bureau de la SMO



Mohamed BENNANI
Président



Mohamed CHAHBI
2^{ème} Vice Président



Mohamed EL BELHADJI
1^{er} Vice Président



Asmaa EL KETTANI
3^{ème} Vice Président



Mouhcine EL BAKKALI
Secrétaire Général



Elhassan ABDALLAH
Secrétaire Général Adjoint



Mouhssine D'KHISSY
Trésorier



Karim REDA
Trésorier Adjoint



Rachid SEKHSOUKH
Président de la commission
des Statuts

Remerciements

**Anciens Lauréats
de la médailles d'Or
de la SMO**

2013



Amar AGARWAL



Alaa EL DANASOURY



Phillipe GIRARD



Phillipe GIRARD



Phillipe GIRARD

2014



Yves BOKOBZA



Alain BRON



CNOF



Khalid F. TABBARA

2015



**Pascale
MASSIN**



**Richard
PACKARD**



**Theo
SEILER**



**Stanley
CHANG**



**Yury
TAKHTAEV**

2016



**Jean-Paul
BERROD**



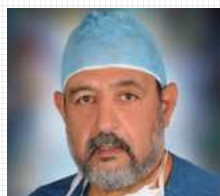

**Sami Mahmoud
Al Rabiah**



**François
DEVIN**



**Boris
MALYUGIN**



**Monce
KHAIRALLAH**



**Marie-José
TASSIGNON**

2017



**Osama Ibrahim
Sayed Ahmed**



**Alain
GAUDRIC**



**Serge
MORAX**



**Abhay
VASAVADA**



**Catherine
VIGNAL-CLERMONT**



**Abdelouahed
AMRAOUI**

2018



**Laurence
DESJARDINS**



**Xavier
BASSIERES**



**Vincent
BORDERIE**



**Eric
H SOUIED**



**Mohamed
KAMOUN**



**Pravin Krishna
VADDAVALLI**

2019



**Mohammed
BENJELLOUN**



**Mohamed
Shafik Shaheen**



**Yannick
LE MER**

2020



**Jean-Philippe
NORDMANN**



C.S.N.M.S.P



**Amina
BERRAHO**

2021



**Fondation
THEA**



**Mohamed Hmayen
BOUAMATOU**



**Fondation Hassan
II d'Ophtalmologie**



**Heilal
BOUZID**

Médailles d'Or de la SMO 2022



Pr. M. RAFI

Mostafa Rafi

État Civil :

Né le 20 mai 1947 au Village des Mottes à Oujda

Père de 2 enfants

Ancien du Collège Abdelmoumen

Et du Lycée Omar Ibnou Abdelaziz

Titres Hospitalo-Universitaires :

- Ancien externe des hôpitaux
- Ancien interne des hôpitaux
- Diplôme en Ophtalmologie – Diplôme d'Etat – Paris – 1976
- Professeur d'Ophtalmologie à la faculté de médecine de Rabat (depuis 1980)
- Ancien Chef du Service d'Ophtalmologie à l'Hôpital des Spécialités de Rabat
- Ancien Chef du département d'oto-neuro-ophtalmologie à la faculté de médecine de Rabat
- Directeur de la Clinique d'Ophtalmologie à Rabat

Activité scolaire :

- Ancien Président de l'Association des Ophtalmologistes Privés de Rabat (AOPR)
- Membre de l'Association ANGAD
- Président de l'Association des Ophtalmologistes Itinérants KALIFAT ENNOUR
- Vice-président de l'Association de Lutte contre la Cécité

Sociétés Savantes :

- Ancien Président de la Société Marocaine d'Ophtalmologie
- Membre de la Société Françaises d'Ophtalmologie
- Membre l'Académie Américaine d'Ophtalmologie
- Membre fondateur de la Société Panafricaine d'Ophtalmologie
- Membre fondateur de la Société Panarabe d'Ophtalmologie
- Membre fondateur de la Société Méditerranéenne d'Ophtalmologie
- Médaille de la Société Méditerranéenne d'Ophtalmologie
- Médaille de la Société Marocaine de Chirurgie Réfractive et d'Implantologie
- Médaille de l'ACOR
- Médaille de l'AOO
- Médaille de l'Académie Universitaire d'Ophtalmologie
- Médaille de l'Association « Youngs Ophtalmologists »

Programme - Panorama



Comité scientifique SMO 2022

Abdallah Elhassan
Allali Bouchra
Amraoui Abdelouahed
Badaoui Abdeltif
Benatiya Andaloussi Idriss
Benharbit Mohamed
Bennani Mohamed
Berraho Amina
Chahbi Mohamed
Cherkaoui Lalla Ouafae
D'Khissy Mouhssine
Daoudi Jaafar
El Bakkali Mouhcine
El Belhadji Mohamed
El Kettani Asmaa
El Maaloum Loubna
Ezzouhairi Sidi Mohammed
Iferkhass Said
Lamari Hasnaa
Lezrek Mounir
Mchachi Adil
Nayme Karim
Ouazzani Tnacheri Btissame
Oubaaz Abdelbarre
Reda Karim
Sekhsoukh Rachid
Tachfouti Samira
Zaroury Ali
Zaghloul Khalid

Insertion

Programme scientifique

VENDREDI



Vendredi 11 février 2022 / Matinée

FORUM 1

08:30 Pathologie maculaire : Rétine Sympo franco-maroco-israelien

10:00 Table ronde

10:00 CONFERENCE

10:20 Rétine médicale

E. Souied (Créteil)



Vendredi 11 février 2022 / Matinée

FORUM 1

10:50 Pathologie maculaire médicale

12:20 Table ronde

Modérateur : R. Sekhsoukh (Oujda), N. Essakalli (Rabat), P. Massin (Paris), M. Abdellaoui (Fès)

10:50 IA et pathologies maculaires : où en est-on en 2022 ?

D. Sayag (Paris)

10:58 Prise en charge de la CRSC en 2022

F. Behar-Cohen (Paris)

11:06 Gestion des néovaisseaux maculaires du myope

Y.S. Cohen (Paris)

11:14 Que faire devant un œdème maculaire inflammatoire ?

A. Brezin (Paris)

11:22 Dystrophies rétinienne : quand faut-il demander une analyse génétique ?

I. Audo (Paris)

11:30 OMD : critères de gravité et causes d'échec des antiVEGF

P. Massin (Paris)

11:38 Discussion

12:20 CONFERENCE

12:40 Comment et pourquoi l'œdème se forme?

F. Behar-Cohen (Paris)

12:40 Symposium Bausch and Lomb

13:00 Secheresse oculaire

A. El Kettani (Casablanca)



Vendredi 11 février 2022 / Après-midi

FORUM 1

14:30 Actualités en imagerie

16:00 Table ronde

Modérateur : M. D'Khissy (Casablanca), A. Berraho (Rabat), D. Sayag (Paris), M. Bouazza (Casablanca)

14:30 Oct Angio ? Où en est t'on avec les machines

A. Elmaftouhi (Lyon)

14:40 Oct dans la chirurgie réfractive et le Kératocone

Y. Rifay (Rabat)

14:50 Oct de cornée : nouvelles perspectives

A. Elmaftouhi (Lyon)

15:00 Oct segment antérieur versus UBM

M. D'Khissy (Casablanca)

15:10 Oct Angio et pathologies maculaires

D. Sayag (Paris)

15:20 Imagerie grand champ et pathologies rétiniennes

F. Devin (Marseille)

15:30 Imagerie rétinienne et intelligence artificielle

D. Sayag (Paris)

15:40 Discussion



Vendredi 11 février 2022 / Après-midi

FORUM 1

16:30 Les malformations du segment antérieur

18:00 Table ronde

Modérateur : E. Abdallah (Rabat), F. Benchrifra (Rabat), L. El Maaloum (Casablanca), S. Belghmaidi (Marrakech)

16:30 Les Ectopies du cristallin Etude clinique et prise en charge chirurgicale

E. Abdallah (Rabat)

16:40 Les aniridies : les aspects cliniques et leur prise en charge

G. Daghouj (Casablanca)

16:50 Étude clinique des nanophthalmies

L. Serghini (Rabat)

17:00 La cataracte congénitale : aspects cliniques et modalités thérapeutiques

B. Allali (Casablanca)

17:10 La trabeculectomie avec mitomycine C dans les GC

L.O. Cherkaoui (Rabat)

17:20 Aport de l'UBM dans les malformations congénitales du segment antérieur

L. El Maaloum (Casablanca)

17:30 Discussion

18:30 Assemblée Générale du SNOLM

20:00 Table ronde



Vendredi 11 février 2022 / Matinée

FORUM 2

10:50 La myopie de l'enfant

12:20 Table ronde

Modérateur : K. Zaghloul (Casablanca), A. El Kettani (Casablanca), D. Bremond-Gignac (Paris), M.O. Moustaine (Agadir)

10:50 Epidémiologie de la myopie chez l'enfant

B. Allali (Casablanca)

11:00 Réfraction de l'enfant myope

F. Benchrifa (Rabat)

11:10 Pièges diagnostiques en segment antérieur chez l'enfant myope

L. El Maaloum (Casablanca)

11:20 Le segment postérieur de l'enfant myope

J. Conrath (Marseille)

11:30 Freination de la myopie : ce qui marche ?

D. Bremond-Gignac (Paris)

11:40 Peut-on prévenir la myopie de l'enfant ?

F. Behar-Cohen (Paris)

11:50 Discussion

12:40 CONFERENCE

12:40 Chirurgie de la rétinopathie du prématuré : résultats à long terme

G. Caputo (Paris)



Vendredi 11 février 2022 / Après-midi

FORUM 2

14:30 SMO-AFSOPRS : ESTHETIQUE-MALPOSITIONS PALPEBRALES

16:00 Table ronde

Modérateur : M. El Belhadji (Casablanca), M. Fendri (Tunis), O. Galatoire (Paris), A. Karim (Rabat)

14:30 Techniques de médecine esthétique dans le rajeunissement du regard :

Indications et aléas

M. Berrada (Casablanca)

14:40 Blépharoplastie supérieure : indications , techniques et aléas :

M. Fendri (Tunis)

14:50 Blépharoplastie inférieure : indications et gestion des complications

J. Dray (Paris)

15:00 Les aléas de la chirurgie du ptosis :

H. Kamoun (Tunis)

15:10 Les aléas de la prise en charge du distichiasis et cils trichiasiques :

M. El Belhadji (Casablanca)

15:20 Discussion

15:40 CONFERENCE

**Des malpositions fonctionnelles à la prise en charge esthétique :
Chirurgie palpébrale en 2022**

O. Galatoire (Paris)



Vendredi 11 février 2022 / Après-midi

FORUM 2

16:30 Session AMJO : Cas cliniques avec les jeunes

18:00 Table ronde

Modérateur : H. Tazi (Rabat), A. Ouadfel (Oujda), D. Hamidallah (Casablanca), B. Oubaaz (Rabat)

16:30 Lésions dégénératives de la périphérie rétinienne
S. Louaya (Agadir)

16:40 Décollements de rétine
M. Abdellaoui (Fès)

16:50 Pathologies rétinienne de l'enfant
A. El Kettani (Casablanca)

17:00 Petit atlas d'imagerie rétinienne
M. Bennani (Casablanca)

17:10 Discussion

17:20 Les Œdèmes maculaires
A. Karmane (Rabat)

17:30 Choriorétinopathie séreuse centrale
K. Reda (Rabat)

17:40 Cas cliniques avec les jeunes

17:50 Discussion



Vendredi 11 février 2022 / Matinée

ANFA

08:30 GLAUCOME

10:00 Communication libre

Modérateur : M. D'Khissy (Casablanca), L.O. Cherkaoui (Rabat), M. Benharbit (Rabat), S.M. Ezzouhairi (Mohammédia)

08:30 Évaluation quantitative comparative de la papille optique sur des photographies couleur entre sujets glaucomateux et sujets sains

T. Abdellaoui (Rabat), Y. Malek (Rabat), H. Brarou (Rabat), S. Belfaiza (Rabat), F. El Asri (Rabat), M. Belmalih (Rabat), Y. Mouzari (Rabat), K. Reda (Rabat), A. Oubaaz (Rabat)

08:37 Le Glaucome Congénital Primitif : Expérience du Service d'Ophtalmologie Pédiatrique de l'Hôpital 20 Aout 1953 de Casablanca - CHU Ibn Rochd de Casablanca (à propos de 607 yeux)

C. Baqadir (Casablanca), K. Boukili (Casablanca), M. El Alami (Casablanca), O. Jroni (Casablanca), B. Allali (Casablanca), L. El Maaloum (Casablanca), A. El Kettani (Casablanca)

08:44 Glaucome sur aniridie a propos de 15 cas

R. Ayad (Casablanca), Z. Laftimi (Casablanca), R. Chahir (Casablanca), L. Ajdour (casablanca)

08:51 Facteurs pronostiques et devenir visuel des glaucomes congénitaux après trabéculéctomie et rééducation de la part fonctionnelle de l'amblyopie : Expérience sur 10 ans du service d'ophtalmologie de Marrakech

M. Zakoun (Marrakech), F. Camara (Marrakech), G. Konat (Marrakech), S. Belghmaidi (Marrakech), I. Hajji (Marrakech), A. Moutaoukil (Marrakech)

08:58 Laser Diode MTLT dans le traitement de glaucome réfractaire au traitement médical : à propos de 39 yeux

K. Zrikem (Casablanca), M. Issiaka (Casablanca), F. Bahari (Casablanca), A. Mchachi (Casablanca), L. Benhmidoune (Casablanca), R. Rachid (Casablanca), Mohamed El Belhadji (Casablanca)

09:05 Observance thérapeutique chez les glaucomateux au cours du mois du ramadan

Z. Filali (Rabat), L.J.V. Eriga (Rabat), H. Brarou (Rabat), A. Youssef (Rabat), H. Boui (Rabat), T. Abdellaoui (Rabat), Y. Mouzari (Rabat), K. Reda (Rabat), A. Oubaaz (Rabat)

09:12 Apport de l'injection sous conjonctivale de Mitomycine C au cours de la trabéculéctomie dans le glaucome congénital

M. Himmich (Fès), S. Tenouri (Fès), S. Benmlih (Fès), H. El Ouazzani Taybi (Fès), M. Senhaji (Fès), A. Bennis (Fès), F. Chraïbi (Fès), M. Abdellaoui (Fès), I. Benatiya Andaloussi (Fès)

09:19 Discussion

09:45 CONFERENCE

Glaucome : quand passer à la chirurgie ?

M. Benharbit (Rabat)



Vendredi 11 février 2022 / Matinée

ANFA

10:50 DIVERS

12:20 Communication libre

Modérateur : M. El Belhadji (Casablanca), A. Oubaaz (Rabat), I. Hajji (Marrakech), M. El Bahloul (Tanger)

10:50 Les uvéites chez l'enfant : aspects cliniques, épidémiologiques et étiologiques (à propos de 60 cas)

R. Benkirane (Rabat), I. Ben Dali (Rabat), N. Boutimzine (Rabat), A. Amazouzi (Rabat), S. Tachfouti (Rabat), L.O. Cherkaoui (Rabat)

10:57 Atteinte Ophtalmologique au cours des maladies rhumatismales : A propos de 76 cas

S. CHIGUER (Casablanca), M.A. Hammouche (Casablanca), S. Bousseta (Casablanca), A. Mchachi (Casablanca), L. Benhmidoune (Casablanca), A. Chakib (Casablanca), R. Rachid (Casablanca), M. El Belhadji (Casablanca)

11:04 Les complications ophtalmologiques de l'infection à VIH/SIDA : expérience du service d'ophtalmologie CHU Casablanca

I. Hanane (Casablanca), S. Amrani Joutei (Casablanca), H. Alaoui Ismaili (Casablanca), L. El Maaloum (Casablanca), B. Allali (Casablanca), A. El Kettani (Casablanca)

11:11 La prise en charge chirurgicale du strabisme de l'enfant : profil épidémiologique et clinique

H. Hanguir (Fès), I. Saley (Fès), S. Bouziane (Fès), M. Filali Sadouk (Fès), S. Ben Addou Idrissi (Fès), A. Bennis (Fès), F. Chraïbi (Fès), M. Abdellaoui (Fès), I. Benatiya Andaloussi (Fès)

11:18 La marginoplastie palpébrale dans la prise en charge du distichiasis : à propos de 104 cas

M. Issiaka (Casablanca), I. EL Belhadji (Casablanca), A. Mchachi (Casablanca), L. Benhmidoune (Casablanca), R. Rachid (Casablanca), M. El Belhadji (Casablanca)

11:25 Chirurgie mutilante en ophtalmologie : expérience du service d'ophtalmologie adulte de l'hôpital 20 Aout de Casablanca

S. Elmoataz (Casablanca), Z. Cheikh (Casablanca), S. Homaide (Casablanca), A. Mchachi (Casablanca), L. Benhmidoune (Casablanca), A. Chakib (Casablanca), R. Rachid (Casablanca), M. El Belhadji (Casablanca)

11:32 Les endophtalmies post traumatiques de l'enfant : Expérience du service d'ophtalmologie pédiatrique

R. Bencheikroun (Casablanca), O. Nabih (Casablanca), M. Samie (Casablanca), S. Zamzami (Casablanca), L. El Maaloum (Casablanca), B. Allali (Casablanca), A. El Kettani (Casablanca)

11:39 Discussion

09:45 CONFERENCE

Gestion des cataractes difficiles

A. Oubaaz (Rabat)



Vendredi 11 février 2022 / Après-midi

ANFA

14:30 RETINE 1

16:00 Communication libre

Modérateur : K. Reda (Rabat), A. Moutaouakil (Marrakech), L. Benhmidoune (Casablanca), M. Kriet (Marrakech)

14:30 Perception de la place de l'intelligence artificielle dans la prise en charge des pathologies rétinienues par les ophtalmologistes

B. Jatic (Casablanca), K. Sidki (Casablanca), K. Hallaji (Casablanca), A. Mchachi (Casablanca), L. Benhmidoune (Casablanca), A. Chakib (Casablanca), R. Rachid (Casablanca), M. El Belhadji (Casablanca)

14:37 Facteurs de risques, pronostiques, et intérêt de l'imagerie dans les occlusions veineuses rétinienues : A propos de 98 cas

H. Tazi (Rabat), A. Bouslamti (Rabat), A. Er-Radi (Rabat), F. Hjira (Rabat), L. Serghini (Rabat), E. Abdallah (Rabat), A. Berraho (Rabat)

14:44 Apport de L'OCT angiographie dans les stries angioïdes compliquées de néovascularisation choroïdienne

A. Alaoui Mrani (Fès), M. Omari Betahi (Fès), S. Bouziane (Fès), H. El Ouazzani Taybi (Fès), S. Saidi (Fès), A. Bennis (Fès), F. Chraïbi (Fès), M. Abdellaoui (Fès), I. Benatiya Andaloussi (Fès)

14:51 Biomarqueurs OCT et œdème maculaire de l'occlusion veineuse rétinienne : valeur pronostic à court et à moyen terme

B. Ouidani (Marrakech), S. Bouabbadi (Marrakech), B. Farah (Marrakech), R. Massoudi (Marrakech), Y. Bennouk (Marrakech), M. Kriet (Marrakech)

14:58 Corrélation entre clichés d'autofluorescence et OCT maculaire et récupération visuelle à la phase aigue chez les patients opérés pour décollement de rétine rhégmato-gène

J. Hakam (Marrakech), N. Shaban (Marrakech), S. Belghmaïdi (Marrakech), I. Hajji (Marrakech), A. Moutaouakil (Marrakech)

15:05 Evolution de l'utilisation et des indications de l'angiographie à la fluorescène suite à l'acquisition de l'OCT-A dans notre service : Profil évolutif sur 2 ans

S. Bouziane (Casablanca), J. Ibnouda (Casablanca), S. Benameur (Casablanca), A. Mchachi (Casablanca), L. Benhmidoune (Casablanca), R. Rachid (Casablanca), Mohamed El Belhadji (Casablanca)

15:12 Ces dystrophies Maculaires qui nous donnent du fil à retordre : Expérience de l'Hôpital Militaire d'Agadir (1^{er} CMC)

Y. Malek (Rabat), O. Nassaf (Agadir), A. Daoui (Agadir), H. Lag (Agadir), S. Chatoui (Agadir), S. Louaya (Agadir), K. Reda (Rabat), A. Oubaaz (Rabat)

15:19 Discussion

15:45 CONFERENCE

Imagerie multimodale dans les occlusions veineuses rétinienues

L. Benhmidoune (Casablanca)



Vendredi 11 février 2022 / Après-midi

ANFA

16:30 RETINE 2

18:00 Communication libre

M. Bennani (Casablanca), I. Benatiya Andaloussi (Fès), A. Mchachi (Casablanca), H. Tahri (Fès)

16:30 Chirurgie de décollement de rétine par indentation : profil clinique, facteurs pronostiques et complications à propos de 100 cas

S. Benchekroun (Rabat), M. Benchekroun Belabbes (Rabat), A. Tagmouti (Rabat), I. Ed-darraz (Rabat), N. Taouri (Rabat), S. Tachfouti (Rabat), L.O. Cherkaoui (Rabat)

16:37 Prise en charge des décollements de rétine rhéomatogène sans déchirure visible (à propos de 54 cas)

S. Bahti (Casablanca), K. Zrikem (Casablanca), R. Rachid (Casablanca), A. Mchachi (Casablanca), L. Benhmidoune (Casablanca), A. Chakib (Casablanca), Mohamed El Belhadji (Casablanca)

16:44 Pronostic anatomique et fonctionnel des décollements de rétine rhéomatogènes après vitrectomie avec tamponnement : expérience du service d'Ophtalmologie du CHU Hassan II de Fès

L. Lahlou (Fès), H. Boudra (Fès), S. Bouziane (Fès), M. Himmich (Fès), A. Bennis (Fès), F. Chraïbi (Fès), M. Abdellaoui (Fès), I. Benatiya Andaloussi (Fès)

16:51 Décollement de rétine par déchirure géante : à propos de 31 cas

M.A. Hammouche (Casablanca), I. Charkaoui (Casablanca), B. Jatic (Casablanca), A. Mchachi (Casablanca), L. Benhmidoune (Casablanca), A. Chakib (Casablanca), R. Rachid (Casablanca), M. El Belhadji (Casablanca)

16:58 Les membranes épimaculaires opérées : les facteurs prédictifs de l'acuité visuelle (à propos de 50 patients)

F. Benelkadri (Marrakech), S. Bouabbadi (Marrakech), E.M. El Filali (Marrakech), B. Ouidani (Marrakech), R. Messaoudi (Marrakech), M. Kriet (Marrakech)

17:05 Résultats fonctionnels et anatomiques après chirurgie du fovoïschisis du myope fort : à propos de 18 cas

N. El Kouhen (Casablanca), N. Tazi (Casablanca), M. Bennani (Casablanca)

17:12 Œdème maculaire post-chirurgie de cataracte chez le diabétique ; Irvin-Gass ou rétinopathie compliqué : un dilemme diagnostique et thérapeutique

E.M. El Filali (Marrakech), S. Bouabbadi (Marrakech), B. Farah (Marrakech), B. Ouidani (Marrakech), R. Messaoudi (Marrakech), M. Kriet (Marrakech)

17:19 Discussion

17:45 CONFERENCE

Traitement des uvéites postérieures

I. Benatiya Andaloussi (Fès)



Vendredi 11 février 2022

CLUB M

08:30 Simulateur

18:00 Atelier

SAMEDI



Samedi 12 février 2022 / Matinée

FORUM 1

08:30 Pathologie maculaire medico-chirurgicale

10:00 Table ronde

Modérateur : K. Reda (Rabat), J. Conrath (Marseille), R. Rachid (Casablanca), S. Louaya (Agadir)

08:30 Oedème maculaire diabétique

R. Sekhsoukh (Oujda)

08:38 Quand l'OMD n'est pas qu'une indication d'IVT.....

J. Conrath (Marseille)

08:46 Le Navilas remet-il en selle le laser dans le traitement de l'OMD ?

M. Bennani (Casablanca)

08:54 Quelle attitude chirurgicale maculaire pendant la chirurgie de la RD

M. Zidi (Casablanca)

09:02 Place de la vitrectomie dans le traitement de l'OMD

K. Reda (Rabat)

09:10 Gestion de la maculopathie dans les occlusions veineuses

J. Zaim (Casablanca)

09:18 Pourquoi la macula ne récupère-t-elle pas après chirurgie du décollement de rétine ?

I. Hajji (Marrakech)

09:26 Discussion



Samedi 12 février 2022 / Matinée

FORUM 1

10:00 CONFERENCE

10:20 Macula du Myope fort, chirurgie en terrain miné...

F. Devin (Marseille)

10:50 Pathologie maculaire chirurgicale

12:20 Table ronde

Modérateur : C. Morel (Marseille)

10:50 Chirurgie du trou maculaire large avec technique du lambeau de MLI, ma façon de faire

M. Lezrek (Rabat)

10:58 Trou maculaire dégénératif

A. Aboulanouar (Rabat)

11:06 Management of lamellar macular holes.

A.A. Badla (Dubai)

11:14 Chirurgie des trous maculaires atypiques

V. Gualino (Toulouse)

11:22 Faut-il opérer tous les trous maculaires ?

D. Gaucher (Strasbourg)

11:30 Chirurgie des MEM

M. Abdellaoui (Fès)

11:38 Membranes et tractions maculaires faut-il tout opérer...

C. Morel (Marseille)

11:46 Discussion



Samedi 12 février 2022 / Matinée

FORUM 1

12:20 CONFERENCE

12:40 Rétine artificielle, état des lieux

Y. Le Mer (Paris)

12:40 Symposium Thea

13:00



Samedi 12 février 2022 / Après-midi

FORUM 1

14:00 Les traumatismes en ophtalmologie CHU FES

15:30 Table ronde

Modérateur : M. Abdellaoui (Fès), A. Moutaouakil (Marrakech), L. Benhmidoune (Casablanca), E. Abdallah (Rabat)

14:00 Les traumatismes complexes du segment antérieur: quelle attitude en pratique?

A. Berraho (Rabat)

14:10 Managment of iris injury

M. Hosny (Le Caire)

14:20 les brulures oculaires sévères et greffe de cellules souches limbiques

E. Gabison (Paris)

14:30 Les décollements de rétine traumatiques: quelle attitude chirurgicale?

I. Benatiya Andaloussi (Fès)

14:40 «Iris shelf» technique for management of posterior segment intraocular foreign bodies

M. Tawfik (Le Caire)

14:50 la reconstruction des plaies des paupières et des voies lacrymales

M. El Belhadji (Casablanca)

15:00 Discussion



Samedi 12 février 2022 / Après-midi

FORUM 1

15:30 Inflammation

17:00 Table ronde

Modérateur : K. Reda (Rabat), O. Berbich (Rabat), A. Brezin (Paris), M. Khairallah (Sousse)

15:30 vascularites atypiques

O. Berbich (Rabat)

15:38 Attitude à suivre devant une Uvéite hypertensive

L.O. Cherkaoui (Rabat)

15:46 Quel diagnostic devant une uvéite intermédiaire?

S. Chariba (Oujda)

15:54 Uvéite dans l'AJI, du diagnostic à la biothérapie

A. El Kettani (Casablanca)

16:02 Quand penser à une syphilis oculaire?

I. Benatiya Andaloussi (Fès)

16:10 La toxoplasmose oculaire

A. Brezin (Paris)

16:18 Uveitis made easy

I. Abdellatif (Le Caire)

16:26 Discussion



Samedi 12 février 2022 / Après-midi

FORUM 1

12:20 CONFERENCE

12:40 Actualités thérapeutiques dans la maladie de Behçet

M. Khairallah (Sousse)

17:15 Assemblée Générale Ordinaire

18:00 Table ronde

18:00 SESSION DE CLOTURE

19:00 Table ronde



Samedi 12 février 2022 / Matinée

FORUM 2

08:30 Pourquoi La chirurgie de la cataracte est devenue une chirurgie réfractive ?

10:00 Table ronde

Modérateur : A. Amraoui (Casablanca), M. Chahbi (Casablanca), M. El Bakkali (Rabat), A. Badaoui (Casablanca)

08:30 La biométrie en 2022 : The best IOL for my eye

S. Mazen (Dubai)

08:40 Gestion réfractive des erreurs biométriques

M. Hosny (Le Caire)

08:50 Surface oculaire avant et après chirurgie de la cataracte

P.J. Pisella (Tours)

09:00 Gestion de l'astigmatisme

A. Abenhaim (Paris)

09:10 Les implants multifocaux : critères de choix

M. Assouline (Paris)

09:20 Gestion des cornées irrégulières

M. Shafik (Alexandrie)

09:30 IA et chirurgie de la cataracte

B. Cochener (Brest)

09:40 Discussion



Samedi 12 février 2022 / Matinée

FORUM 2

10:50 TR Académie Universitaire Marocaine d'Ophtalmologie

12:20 Table ronde

Modérateur : A. Berraho (Rabat), A. Oubaaz (Rabat), A. Moutaouakil (Marrakech), K. Zaghloul (Casablanca)

10:50 Novel mutation in the TGFBI gene in a Moroccan family with atypical corneal dystrophy
L. Serghini (Rabat)

11:00 Meta-analysis of CYP1 B1 gene mutations in primary congenital glaucoma patients
L. El Maaloum (Casablanca)

11:10 Global initiative for congenital toxoplasmosis :
an observational and international comparative clinical analysis
A. Berraho (Rabat)

11:20 Etude analytique des inflammations de l'uvée dans la maladie de Behçet
S. Chariba (Oujda)

11:30 Cure du ptosis par suspension au muscle frontal :
Résultats et évaluation d'un procédé personnel sur 62 paupières
M. El Belhadji (Casablanca)

11:40 Etude comparative de deux protocoles de cross-linking : conventionnel versus accéléré modifié.
I. Benatiya Andaloussi (Fès)

11:50 Discussion



Samedi 12 février 2022 / Après-midi

FORUM 2

17:15 Assemblée Générale Ordinaire

18:00 Table ronde

18:00 SESSION DE CLOTURE

19:00 Table ronde



Samedi 12 février 2022 / Matinée

ANFA

08:30 Surface oculaire en partenariat avec la SMOCSO

10:00 Communication libre

Modérateur : E. Abdallah (Rabat), M. Belmekki (Rabat), B. Allali (Casablanca), Y. Mouzari (Rabat)

08:30 Distribution du volume cornéen: un indice topographique pour la détection du kératocône

A. Bennis (Fès), A. Alaoui Mrani (Fès), F. Chraïbi (Fès), M. Abdellaoui (Fès), I. Benatiya Andaloussi (Fès)

08:37 Pertinence des paramètres de la classification ABCD dans l'évaluation de la progression du kératocône 1 an après le cross-linking conventionnel

C. Benmlih (Fès), M. Moujab (Fès), H. Hanguir (Fès), O. Bengelbara (Fès), M.E.W. En-nasery (Fès), A. Bennis (Fès), F. Chraïbi (Fès), M. Abdellaoui (Fès), I. Benatiya Andaloussi (Fès)

08:44 Le protocole accéléré modifié du crosslinking (9 mW / cm² ,14 min) dans le traitement du kératocône évolutif : résultats à 4 ans

H. Ghomri (Fès), H. Saidi (Fès), C. Benmlih (Fès), S.M. Filali (Fès), A. Boubekri (Fès), A. Bennis (Fès), F. Chraïbi (Fès), M. Abdellaoui (Fès), I. Benatiya Andaloussi (Fès)

08:51 Les kératites ulcérales périphériques (PUK) : La prise en charge du point de vue ophtalmique

M. Moujab (Fès), A. Alaoui Mrani (Fès), G. Zdaik (Fès), M. Himmich (Fès), R. Elaoui (Fès), A. Bennis (Fès), F. Chraïbi (Fès), M. Abdellaoui (Fès), I. Benatiya Andaloussi (Fès)

08:58 Apport du sérum autologue dans la prise en charge des pathologies de surface

I. Jane (Fès), A. Alaoui Mrani (Fès), S. Bouziane (Fès), O. Bengelbara (Fès), H. Ghomri (Fès), A. Bennis (Fès), F. Chraïbi (Fès), M. Abdellaoui (Fès), I. Benatiya Andaloussi (Fès)

09:05 La greffe de cornée: difficultés et challenge thérapeutique: expérience du CHU Mohamed VI de Marrakech sur 10ans

Z. Darfaoui (Marrakech), C. Talbi (Marrakech), S. Belghmaïdi (Marrakech), I. Hajji (Marrakech), A. Moutaouakil (Marrakech)

09:12 Évaluation de l'impact du port du masque facial sur la stabilité du film lacrymal et sur le confort visuel chez le personnel de santé durant la deuxième partie de la pandémie du COVID 19

M. El Barkani (Tanger), H. Benmoussa (Tanger), O. Boukhouk (Tanger), M. El Bahloul (Tanger)

09:19 Discussion

09:45 CONFERENCE

l'hydrops cornéen : prévention et prise en charge

M. Belmekki (Rabat)



Samedi 12 février 2022 / Matinée

ANFA

10:50 Cataracte et chirurgie réfractive

12:20 Communication libre

Modérateur : M. Chahbi (Casablanca), R. Daoudi (Rabat), L. Rais (Casablanca), S. Ifarkhass (Rabat)

10:50 Cataracte congénitale unilatérale et amblyopie : d'une chirurgie simple à un pronostic visuel réservé

O. Nabih (Casablanca), H. Hamdani (Casablanca), R. Bencheikroun (Casablanca), B. Allali (Casablanca), A. El Kettani (Casablanca), L. El Maaloum (Casablanca)

10:57 Le devenir des plaies de cornée : à propos de 597 cas

H. Taouti (Marrakech), C. Talbi (Marrakech), S. Bouchriha (Marrakech), S. Belghmaidi (Marrakech), I. Hajji (Marrakech), A. Moutaouakil (Marrakech)

11:04 Résultats réfractifs après chirurgie de la cataracte congénitale Refractive results of congenital cataract surgery in children younger than 2 years

G. Konate (Marrakech), M. Zakoun (Marrakech), F. Camara (Marrakech), M. Liamidi (Marrakech), M. Otogo Ongo (Marrakech), S. Belghmaidi (Marrakech), I. Hajji (Marrakech), A. Moutaouakil (Marrakech)

**11:11 L'impact du simulateur sur le taux de complications de la chirurgie de cataracte :
Expérience des résidents du service d'ophtalmologie adulte du CHU de Casablanca**

S. Benameur (Casablanca), S. Bouziane (Casablanca), A. Abounaceur (Casablanca), A. Mchachi (Casablanca), L. Benhmidoune (Casablanca), A. Chakib (Casablanca), R. Rachid (Casablanca), M. El Belhadji (Casablanca)

11:18 Evolution de l'astigmatisme cornéen après chirurgie de cataracte : A propos de 100 yeux

O. Bengebara (Fès), A. Alaoui Mrani (Fès), S. Benbachir (Fès), M. Filali Sadouk (Fès), S. Malek (Bourges), A. Bennis (Fès), F. Chraïbi (Fès), M. Abdellaoui (Fès), I. Benatiya Andaloussi (Fès)

11:25 Consultation et bilan pour chirurgie réfractive photo-ablative au CHU Hassan II de Fès : quel patient choisir?

G. Zdaik (Fès), M. Omari Betahi (Fès), O. Hassimi (Fès), M. Himmich (Fès), M. Sghyar (Fès), A. Bennis (Fès), F. Chraïbi (Fès), M. Abdellaoui (Fès), I. Benatiya Andaloussi (Fès)

11:32 Photokeratectomie réfractive au Laser Excimer sans MMC dans les fortes ametropies : Notre expérience

Y. Rifay (Rabat)

11:39 Discussion

12:05 CONFERENCE

ICL, de l'enfant à l'adulte : 10 ans après

L. Rais (Casablanca)



Samedi 12 février 2022 / Après-midi

ANFA

14:00 RETINE 3 en partenariat avec la SMVR

15:30 Communication libre

Modérateur : K. Reda (Rabat), M. Lezrek (Rabat), S. Iferkhas (Meknès), M. Abdellaoui (Fès)

**14:00 Vitrorétinopathie exsudative familiale liée à la mutation du gène FZD4 :
Eventail de tableaux cliniques au sein d'une même famille**

H. Berrada (Barcelona), J. Elizalde (Barcelona)

**14:07 Facteurs pronostiques et de récurrences inflammatoires de l'atteinte oculaire de la maladie
de Vogt-Koyanagi-Harada**

R. El Hachimi (Rabat), R. El Hadiri (Rabat), N. El Arrari (Rabat), F. Boudguigue (Rabat), N. Boutimzine (Rabat),
A. Amazouzi (Rabat), L.O. Cherkaoui (Rabat)

14:14 Les atteintes maculaires dans la maladie de Behcet : à propos de 43 cas

N. El Moubarik (Rabat), L. Boualila (Rabat), H. Lazaar (Rabat), K. Tazi (Rabat), K. Bouirig (Rabat), N. Boutimzine (Rabat),
L.O. Cherkaoui (Rabat)

**14:21 Principales indications et complications des injections intra vitréennes des anti-VEGF
(à propos de 647 cas)**

R. Elaoui (Fès), M. Mouajab (Fès), G. Zdaik (Fès), H. El Ouazzani Taybi (Fès), T. Marrakchi (Fès), A. Bennis (Fès),
F. Chraïbi (Fès), M. Abdellaoui (Fès), I. Benatiya Andaloussi (Fès)

**14:28 Efficacité et tolérance des injections intra-vitreene d'implant de dexaméthasone dans les oedèmes
maculaires de la maladie de Behçet**

M. Chokayri (Casablanca), J. Ait Elhaj (Casablanca), S. Benameur (Casablanca), A. Mchachi (Casablanca),
L. Benhmidoune (Casablanca), A. Chakib (Casablanca), R. Rachid (Casablanca), M. El Belhadji (Casablanca)

**14:35 Hypertonie oculaire secondaire aux injections intravitréennes de l'implant de Dexaméthasone dans
l'œdème maculaire : à propos de 27 cas**

K. Sidki (Casablanca), B. Jatic (Casablanca), Z. Chajja (Casablanca), A. Mchachi (Casablanca), L. Benhmidoune (Casablanca),
A. Chakib (Casablanca), R. Rachid (Casablanca), M. El Belhadji (Casablanca)

**14:42 Évaluation en condition de vraie vie du treat and extend chez les patients atteints de dégénérescence
maculaire liée à l'âge exsudative au centre hospitalier Villeneuve-Saint-Georges : à propos de 40 yeux**

K. Bouirig (Crosne), O. Khawaja (Villeneuve-Saint-Georges), S. Naoum (Crosne), L.O. Cherkaoui (Rabat)

14:49 Discussion

15:15 CONFERENCE

Implant en phase continue

M. Chahbi (Casablanca)



Samedi 12 février 2022 / Après-midi

ANFA

15:30 Neuro-ophtalmologie

17:00 Communication libre

Modérateur : A. El Kettani (Casablanca), F. Benchrifra (Rabat), H. Lamari (Mohammédia), S. Tachfouti (Rabat)

15:30 Les névrites optiques démyélinisantes à propos de 17 cas

I. Boumehdi (Rabat), A. Kougou Ntoutoume (Rabat), S. Mekyna (Rabat), N. EL Arari (Rabat), A. Amazouzi (Rabat), L.O. Cherkaoui (Rabat)

15:37 REGRESSION TOTALE D'UN MENINGIOME CEREBRAL ET STABILISATION D'UN MENINGIOME DU CANAL OPTIQUE SOUS CORTICOTHERAPIE : à propos d'un cas

T. Baiz (Rabat), K. Bouirig (Rabat), Y. Arkha (Rabat), N. Boutimzine (Rabat), L.O. Cherkaoui (Rabat)

15:44 Exophtalmie révélant un gliome du nerf optique : A propos de 2 cas

S. Zamzami (Casablanca), O. Nabih (Casablanca), L. Arab (Casablanca), L. El Maaloum (Casablanca), B. Allali (Casablanca), A. El Kettani (Casablanca)

15:51 Neuropathie optique bilatérale post vaccin antiCovid-19 sur terrain HLA B51 : A propos de 4 cas

M. Aachak (Rabat), T. Abdellaoui (Rabat), M. Belmalih (Rabat), Y. Mouzari (Rabat), K. Reda (Rabat), A. Oubaaz (Rabat)

15:58 Quand l'OACR révèle un accident vasculaire cérébral ischémique aiguë : A propos de deux cas

S. Moutamani (Rabat), T. Boutaj (Rabat), K. Rifai (Rabat), W. Touil (Rabat), A. Ennejari (Rabat), S. Tachfouti (Rabat), L.O. Cherkaoui (Rabat)

16:05 Combined neurotrophic and exposure keratopathies: "second wave" of nasopharyngeal carcinoma ophthalmic features

I. Messafi (Oujda), S. Lakrimi (Oujda), A. Rhizlane (Oujda), S. Chariba (Rabat), A. Maadane (Oujda), R. Sekhsoukh (Oujda)

16:12 Évaluation de la densité vasculaire péripapillaire dans les neuropathies optiques ischémiques antérieures aiguës non artéritiques

H. Moutei (Fès), A. Bennis (Fès), F. Chraïbi (Fès), M. Abdellaoui (Fès), F. Belahsen (Fès), I. Benatiya Andaloussi (Fès)

16:19 Discussion

16:45 CONFERENCE

l'hypertension intracrânienne idiopathique

H. Lamari (Mohammédia)



Samedi 12 février 2022

CLUB M

08:30 Simulateur

18:00 Atelier

Cours



Vendredi 11 février 2022

FORUM 2

08:30 Corneal imaging up date

09:30

S. Mazen (Dubai)

09:30 Initiation à la chirurgie réfractive

10:30

A. Abenhaim (Paris)

BEAUSEJOUR

08:30 Intelligence artificielle en ophtalmologie

09:30

R. Tahiri Joutei Hassani (Paris), L. Alexandre (Paris)

09:30 Algorithme clinique et thérapeutique des sécheresses oculaires

10:30

Z. Bencherif (Rabat)

10:30 Le ptosis, quels diagnostics et quels traitements ?

11:30

K. Abdelouahed (Casablanca)

11:30 Réussir une dacryo-cysto-rhinostomie par voie externe

12:30

M.C. Chefchaoui (Rabat)

14:30 Demystifier la chirurgie réfractive du presbyte

15:30

M. Hosny (Le Caire)

15:45 Gestion des complications de la phaco

16:45

W. Zbiba (Nabeul), M. Hosny (Le Caire)

17:00 Chirurgie de l'Orbite et des Voies Lacrymales

18:00

O. Galatoire (Paris)



Samedi 12 février 2022

FORUM 2

14:00 Toxoplasmose oculaire

15:00

A. Brezin (Paris)

15:00 Traumatologie orbito-palpébrale

16:00

J. Dray (Paris)

16:00 Taches blanches du FO

17:00

M. Khairallah (Sousse)

BEAUSEJOUR

09:30 Intérêt de l'imagerie OCT dans la prise en charge du kératocône :

10:30 du diagnostic au traitement

Y. Rifay (Rabat, Maroc), O. Sandali (Paris)

10:30 Prise en charge du kératocône

11:30

M. El Bakkali (Rabat, Maroc), M. Harouch (Casablanca)

11:30 Uveite made easy

11:30

Orateur(s) : I. Abdellatif (Le Caire)

11:30 Laser customisation : how to make it easy ?

12:30

S. Al Rabiah (Koweït city)

14:00 Chirurgie réfractive aux implants phaqes

15:00

M. Chahbi (Casablanca)

15:00 Gestion des cataractes difficiles

16:00

A. Badaoui (Casablanca), O. Berbich (Rabat)

16:00 Cicatrisation cornéenne post PKR

17:00

L. Elfekih (Tunis, Tunisie), H. Kamoun (Tunis)

Liste des E-Posters

Divers

Tumeur oculo-orbitaire maligne de l'enfant : Difficultés et vécu des parents

Y.Z. El Khalifa (Marrakech), M. Zakoun, (Marrakech), S. Belghmaidi (Marrakech), I. Hajji (Marrakech), A. Moutaouakil (Marrakech)

Sclérite nodulaire antérieure d'origine syphilitique

M. Bencheikroun Belabbes (Rabat), S. Bencheikroun (Rabat), A. Tagmouti (Rabat), S. Tachfouti (Rabat), L.O. Cherkaoui (Rabat)

Cystinose oculaire : Quand les yeux parlent le langage des étoiles

O. Nabih (Casablanca), H. Hamdani (Casablanca), N. Mtlai (Casablanca), L. El Maaloum (Casablanca), B. Allali (Casablanca), A. El Kettani (Casablanca)

Hydrops cornéen chez les porteurs de kératocône

I. EL Belhadji (Casablanca), Z. Chajia (Casablanca), A. Mchachi (Casablanca), L. Benhmidoune (Casablanca), R. Rachid (Casablanca), M. El Belhadji (Casablanca)

Cyclodialyse et sidération post traumatique du corps ciliaire : A propos de 2 cas

S. Chiguer (Casablanca), Z. Chajia (Casablanca), A. Mchachi (Casablanca), L. Benhmidoune (Casablanca), A. Chakib (Casablanca), R. Rachid (Casablanca), M. El Belhadji (Casablanca)

Evolution et facteurs pronostiques des uvéites sévères de l'adulte : étude rétrospective à propos de 95 patients et revue de la littérature

L. El Kaissoumi (Rabat), B. Mrini (Rabat), A. Ennejjar (Rabat), M. Tijani (Rabat), N. Al Baroudi (Rabat), N. Boutimzine (Rabat), A. Amazouzi (Rabat), S. Tachfouti (Rabat), L.O. Cherkaoui (Rabat)

Comparaison des caractéristiques cliniques dans les yeux forts myopes avec et sans macula bombée

K. Boukili (Casablanca), C. Baqadir (Casablanca), L. El Maaloum (Casablanca), B. Allali (Casablanca), A. El Kettani (Casablanca)

Kératite à pseudomonas chez le porteur de lentilles souples : à propos de deux cas

B. Jatik (Casablanca), M. Bellamine (Casablanca), M.A. Hammouche (Casablanca), A. Mchachi (Casablanca), L. Benhmidoune (Casablanca), A. Chakib (Casablanca), R. Rachid (Casablanca), M. El Belhadji (Casablanca)

Scléromalacie révélant une granulomatose de Wegener : à propos d'un cas

L. Sbai (Rabat), B. Azarkan (Rabat), S. Assila (Rabat), A. Amazouzi (Rabat), L.O. Cherkaoui (Rabat)

Les atteintes maculaires au cours des vascularites rétinienues : à propos de 105 cas

Z. Morchid (Casablanca), H. Alaoui Ismaili (Casablanca), I. Essemllali (Casablanca), Z. Hammoumi (Casablanca), L. Ajdour (Casablanca), L. El Maaloum (Casablanca), B. Allali (Casablanca), A. El Kettani (Casablanca)

Pronostic et prise en charge des endophtalmies post-traumatiques chez l'enfant à propos de 83 cas

R. Ayad (Casablanca), Z. Laftimi (Casablanca), A. El Harrar (Casablanca), L. Ajdour (Casablanca)

Plaies de cornée chez l'enfant

M. Samie (Casablanca), O. Nabih (Casablanca), N. Mtlai (Casablanca), S. Ennaki (Casablanca), L. El Maaloum (Casablanca), B. Allali (Casablanca), A. El Kettani (Casablanca)

Leucémie aiguë révélée par des tâches de Roth

N. Mtlai (Casablanca), I. Essamllali (Casablanca), O. Nabih (Casablanca), L. El Maaloum (Casablanca), B. Allali (Casablanca), A. El Kettani (Casablanca)

Syndrome de vogt-koyanagi-harada : à propos de 2 cas pédiatriques

N. Mtlai (Casablanca), H. Hamdani (Casablanca), R. Chahir (Casablanca), L. El Maaloum (Casablanca), B. Allali (Casablanca), A. El Kettani (Casablanca)

Un Zona ophtalmique récurrent révélant une leucémie lymphoïde chronique

S. Mekyna (Rabat), Z. Hmeimmet (Rabat), M. Tabchi (Rabat), A. Amazouzi (Rabat), N. Boutimzine (Rabat), L.O. Cherkaoui (Rabat)

Confinement causé par la COVID-19 et Progression de la myopie chez les enfants

M. Charif Khalifi (Casablanca), I. Essemli (Casablanca), M. Yousfi (Casablanca), Z. Hammoumi (Casablanca), D.M. Otsasso Okomiko (Casablanca), Z. Morchid (Casablanca), L. El Maaloum (Casablanca), B. Allali (Casablanca), A. El Kettani (Casablanca)

La myopexie rétro-équatoriale : Expérience du CHU Mohamed VI de Marrakech

C. Talbi (Marrakech), Z. Darfaoui (Marrakech), S. Belghmaidi (Marrakech), I. Hajji (Marrakech), A. Moutaouakil (Marrakech)

Les kératites d'exposition : Profil épidémiologique, clinique, pronostique à propos de 62cas

A. Arazzakou (Casablanca), F. Bahari (Casablanca), M. Chnaoui (Casablanca)

L'impact psychosocial de la chirurgie du strabisme chez l'enfant et l'adulte

S. Bouchriha (Marrakech), Z. Darfaoui (Marrakech), S. Belghmaidi (Marrakech), I. Hajji (Marrakech), A. Moutaouakil (Marrakech)

Aniridie congénitale familiale : A propos de deux familles (8 cas)

Z. Hilali (Rabat), Y. Boubnan (Rabat), N. Boutimzine (Rabat), L.O. Cherkaoui (Rabat)

Manifestations ophtalmologiques chez les hémodialysés chroniques

M. Otogo Ongo (Marrakech), G. Konate (Marrakech), M. Liamidi (Marrakech), S. Belghmaidi (Marrakech), I. Hajji (Marrakech), A. Moutaouakil (Marrakech)

Perforations cornéennes non traumatiques : aspects cliniques, étiologiques et thérapeutiques à propos de 57 cas

S. Chikhaoui (Casablanca), J. Ibnouda (Casablanca), B. Jatik (Casablanca), A. Mchachi (Casablanca), L. Benhmoudou (Casablanca), A. Chakib (Casablanca), R. Rachid (Casablanca), M. El Belhadji (Casablanca)

Keratolyse aseptique post chirurgie de pterygion. Un cas pas comme les autres

H. Lazaar (Rabat), R. El Hadiri (Rabat), N. Taouri (Rabat), N. El Moubarik (Rabat), T. Boutaj (Rabat), B. Azarkan (Rabat), S. Bencheikroun (Rabat), N. Boutimzine (Rabat), L.O. Cherkaoui (Rabat)

Influence de la simulation de la phacoémulsification en réalité virtuelle sur les performances chirurgicales des résidents en ophtalmologie

B. Omari (Tanger), M. El Barkani (Tanger), H. El Haik (Tanger), M. El Bahloul (Tanger)

Les tumeurs de l'orbite : étude à propos de 22 cas menée au CHU Mohammed VI d'Oujda

A. Guechati (Oujda), M. Taous (Oujda), M. Atmani (Oujda), R. Azahrai (Oujda), W. Oujidi (Oujda), S. Chariba (Oujda), A. Maadane (Oujda), R. Sekhsoukh (Oujda)

Leucémie myéloïde chronique compliquée de neuropathie optique : à propos d'un cas

O. Hacht (Oujda), I. Gamiyeh (Oujda), J. Houissa (Oujda), C. Ahkim (Oujda), S. Chariba (Oujda), A. Maadane (Oujda), R. Sekhsoukh (Oujda)

Le carcinome épidermoïde conjonctival une tumeur rare et agressive

M. Taous (Oujda), R. Azahrai (Oujda), M. Atmani (Oujda), W. Oujidi (Oujda), A. Guechati (Oujda), W. Achergui (Oujda), S. Chariba (Oujda), A. Maadane (Oujda), R. Sekhsoukh (Oujda)

Ulcère cornéen neurotrophique post-cure de ptérygion : Quand la malobservance thérapeutique tourne au drame

T. Boutaj (Rabat), S. Moutamani (Rabat), A. Ennejar (Rabat), R. El Hachimi (Rabat), I. Boumehdi (Rabat), H. Lazaar (Rabat), L. Sbai (Rabat), L.O. Cherkaoui (Rabat)

Apoplexie hypophysaire compliquée d'une paralysie du nerf oculomoteur commun : à propos d'un cas

O. Hacht (Oujda), I. Gamiyeh (Oujda), J. Houissa (Oujda), C. Ahkim (Oujda), S. Chariba (Oujda), A. Maadane (Oujda), R. Sekhsoukh (Oujda)

Syndrome de vision numérique et addiction aux écrans des adolescents : un signal ophtalmologique de prise en charge pédoopsychiatrique

M. Charif Khalifi (Casablanca), I. Essemli (Casablanca), H. Alaoui Ismaili (Casablanca), A. Saber (Casablanca), D.M. Otsasso Okomiko (Casablanca), G. Benjelloun (Casablanca), L. El Maaloum (Casablanca), B. Allali (Casablanca), A. El Kettani (Casablanca)

L'apport de l'OCT du segment antérieur dans la surveillance des kératites infectieuses

M. Mouzajab (Fès), H. Boudra (Fès), O. Hassimi (Fès), L. Lahlou (Fès), R. Elaoui (Fès), A. Bennis (Fès), F. Chraïbi (Fès), M. Abdellaoui (Fès), I. Benatiya Andaloussi (Fès)

Evaluation de la qualité de vie et du devenir visuel des enfants uvéitiques : à propos de 28 cas

S. Bouziane (Fès), A. Alaoui Mrani (Fès), C. Benmlih (Fès), L. Lahlou (Fès), S. Guerraoui (Fès), A. Bennis (Fès), F. Chraïbi (Fès), M. Abdellaoui (Fès), I. Benatiya Andaloussi (Fès)

À propos d'un cas : décollement séreux rétinien bilatéral post glomérulonéphrite infectieuse à covid 19

Z. Darfaoui (Marrakech), S. Bouchriha (Marrakech), S. Belghmaïdi (Marrakech), I. Hajji (Marrakech), A. Moutaouakil (Marrakech)

Une dégénérescence marginale de Terrien pas comme les autres : A propos d'un cas

S. Moutamani (Rabat), T. Boutaj (Rabat), K. Rifai (Rabat), A. Ennejar (Rabat), S. Tachfouti (Rabat), L.O. Cherkaoui (Rabat)

Syndrome d'ALLGROVE révélé par une alacrymie

F.Z. Kassimi (Oujda), M. Achargui (Oujda), L. Elayyadi (Oujda), Y. Harrar (Oujda), A. Maadane (Oujda), S. Chariba (Oujda), R. Sekhsoukh (Oujda)

Evaluation de la douleur oculaire et/ou péri-oculaire en ophtalmologie : Expérience du service des urgences ophtalmologiques de Casablanca

Z. Hammoumi (Casablanca), I. Essamli (Casablanca), M. Yousfi (Casablanca), D.M. Otsasso Okomiko (Casablanca), L. El Maaloum (Casablanca), B. Allali (Casablanca), A. El Kettani (Casablanca)

Technique et interprétation de la tomographie en cohérence optique maculaire

S. Ennaki (Casablanca), O. Nabih (Casablanca), R. Bencheikroun (Casablanca), N. Mtlai (Casablanca), L. El Maaloum (Casablanca), B. Allali (Casablanca), A. El Kettani (Casablanca)

Aniridie congénitale bilatérale familiale : à propos de deux cas

R. Azahrai (Oujda), W. Oujidi (Oujda), M. Atmani (Oujda), M. Taous (Oujda), A. Guechati (Oujda), S. Chariba (Oujda), A. Maadane (Oujda), R. Sekhsoukh (Oujda)

Sclérite postérieure simulant une cellulite orbitaire

R. Azahrai (Oujda), M. Taous (Oujda), M. Atmani (Oujda), W. Oujidi (Oujda), A. Guechati (Oujda), W. Achergui (Oujda), S. Chariba (Rabat), A. Maadane (Oujda), R. Sekhsoukh (Oujda)

Greffe de cornée : à propos de 124 cas

G. Amri (Casablanca), M. Bouazza (Casablanca), A. Razzak (Casablanca), S. Bajjouk (Casablanca), M. Bouchaar (Rabat), S. Haddougui (Casablanca), A. Oubaaz (Rabat)

Ophtalmomyiase externe en milieu urbain : à propos de trois cas

L.J.V. Eriga (Rabat), Z. Filali (Rabat), H. Brarou (Rabat), K. Awore (Rabat), H. Boui (Rabat), A. Fiqhi (Rabat), Y. Mouzari (Rabat), K. Reda (Rabat), A. Oubaaz (Rabat)

L'endophtalmie endogène : à propos de 2 cas

O. Hassimi (Fès), H. Boudra (Fès), H. Hanguir (Fès), M. Filali Sadouk (Fès), S. Lekbich (Fès), A. Bennis (Fès), F. Chraïbi (Fès), M. Abdellaoui (Fès), I. Benatiya Andaloussi (Fès)

Les manifestations ophtalmologiques chez les enfants porteurs de trisomie 21 au CHU Mohamed 6 de Marrakech

M. Liamidi (Marrakech), M. Zakoun (Marrakech), G. Konate (Marrakech), S. Belghmaïdi (Marrakech), I. Hajji (Marrakech), A. Moutaouakil (Marrakech)

Usage de Corticostéroïdes Topiques dans le traitement des Kératites Stromales à Herpès Simplex :

K. El Hamraoui (Casablanca), K. Zrikem (Casablanca), S. Bahti (Casablanca), A. Mchachi (Casablanca), L. Benhmidoune (Casablanca), A. Chakib (Casablanca), R. Rachid (Casablanca), M. EL Belhadji (Casablanca)

Uvéite bilatérale révélant un TINU syndrome chez une adolescente

M. Maslik (Marrakech), M. Chaqraoui (Marrakech), Y. Abaaqil (Marrakech), S. Belghmaidi (Marrakech), I. Hajji (Marrakech), A. Moutaouakil (Marrakech)

Gestion d'une rupture cornéenne par membrane amniotique chez une patiente avec syndrome de cornée fragile

M. Omari Betahi (Fès), S. Tenouri (Fès), S. Bouziane (Fès), L. Lahlou (Fès), I. Jane (Fès), A. Bennis (Fès), F. Chraïbi (Fès), M. Abdellaoui (Fès), I. Benatiya Andaloussi (Fès)

Profil épidémiologique des microcornées

N. Bouhazzama (Casablanca), M. Charif Khalifi (Casablanca), H. Alaoui Ismaili (Casablanca), Z. Morchid (Casablanca), L. El Maaloum (Casablanca), B. Allali (Casablanca), A. El Kettani (Casablanca)

Rétinocytome, cause rare de l'amblyopie organique

A. El Hakioui (Marrakech), Y.Z. El Khalifa (Marrakech), M. Zakoun, (Marrakech), S. Belghmaidi (Marrakech), I. Hajji (Marrakech), A. Moutaouakil (Marrakech)

African Lion Exercise : Profil épidémioclinique des consultations ophtalmologiques à l'hôpital médico-chirurgical de campagne dans la région rurale de Tafrout

I. Jeddou (Rabat), H. Ait Lhaj (Marrakech), A. Elkhoyaali (Rabat), T. Abdellaoui (Rabat), S. Belfaiza (Rabat), F. El Asri (Rabat), Y. Mouzari (Rabat), K. Reda (Rabat), A. Oubaaz (Rabat)

Un Pemphigus vulgaire de révélation oculaire

G. Amri (Casablanca), M. Bouazza (Casablanca), A. Razzak (Casablanca), S. Bajjouk (Casablanca), M. Bouchaar (Rabat), S. Haddougui (Casablanca), A. Oubaaz (Rabat)

Traumatic wound dehiscence after penetrating keratoplasty: case report

H. El Belidi (Rabat), Y. Saoiabi (Rabat), I. Boumehdi (Rabat), N. Boutimzine (Rabat), L.O. Cherkaoui (Rabat)

La corrélation entre le degré d'erreur réfractive et les paramètres biométriques chez les myopes

H. Boudra (Fès), M. Mouajab (Fès), W. Hassimi (Fès), S.M. Filali (Fès), S. Tanout (Fès), A. Bennis (Fès), F. Chraïbi (Fès), M. Abdellaoui (Fès), I. Benatiya Andaloussi (Fès)

Les Plaies du globe oculaires compliquées d'endophtalmie : facteurs de risque et prise en charge à propos de 34 cas

S. Bousseta (Casablanca), S. Homaide (Casablanca), S. Chiguer (Casablanca), A. Mchachi (Casablanca), L. Benhmidoune (Casablanca), A. Chakib (Casablanca), R. Rachid (Casablanca), M. El Belhadji (Casablanca)

Syndrome de VKH chez un enfant à propos d'un cas

N. Shaban (Marrakech), J. Hakam (Marrakech), D. Batungwanayo (Marrakech), S. Belghmaidi (Marrakech), I. Hajji (Marrakech), A. Moutaouakil (Marrakech)

Anterior Dislocation of the Lens in Homocystinuria

I. Hasnaoui (Rabat), E. Abdallah (Rabat), L. Serghini (Rabat), A. Berraho (Rabat)

Perforations cornéennes spontanées : challenge de l'étiologique à la thérapie

F. Alliti (Casablanca), J. Ait Elhaj (Casablanca), K. Hallaji (Casablanca), A. Mchachi (Casablanca), L. Benhmidoune (Casablanca), A. Chakib (Casablanca), R. Rachid (Casablanca), M. El Belhadji (Casablanca)

Les atteintes oculaires chez les soudeurs : A propos de 200 cas

F. Samlali (Casablanca), A. Abounaceur (Casablanca), Y. Tahri (Casablanca)

LE KERATOCONE AIGU : comparaison entre les différentes modalités thérapeutiques

H. Saidi (Fès), H. Boudra (Fès), C. Benmlih (Fès), O. Bengebara (Fès), H. Ghomri (Fès), A. Bennis (Fès), F. Chraïbi (Fès), M. Abdellaoui (Fès), I. Benatiya Andaloussi (Fès)

Kératoplastie transfixiante : quelles indications ?

F. Alliti (Casablanca), S. Sajid (Casablanca), J. Ait Elhaj (Casablanca), A. Mchachi (Casablanca), L. Benhmidoune (Casablanca), A. Chakib (Casablanca), R. Rachid (Casablanca), M. El Belhadji (Casablanca)

Profil maculaire des patients fort myopes : Une étude prospective à propos de 44 cas

I. Serghini (Fès), S. Tenouri (Fès), S. Benbachir (Fès), M. Himmich (Fès), A. Choukri (Fès), A. Bennis (Fès), F. Chraïbi (Fès), M. Abdellaoui (Fès), I. Benatiya Andaloussi (Fès)

Réfraction chez l'enfant : Comparaison de la réfraction avec ou sans cycloplégie à l'autoréfractomètre fixe vs Plusoptix A12

S. Benbachir (Fès), H. Saidi (Fès), G. Zdaik (Fès), L. Lahlou (Fès), Y. El-Hachimi (Fès), A. Bennis (Fès), F. Chraïbi (Fès), M. Abdellaoui (Fès), I. Benatiya Andaloussi (Fès)

Ulcère chronique révélant un Syndrome de Parry Romberg

M. Himmich (Fès), S. Tenouri (Fès), O. Hassimi (Fès), M. Filali Sadouk (Fès), M. Senhaji (Fès), A. Bennis (Fès), F. Chraïbi (Fès), M. Abdellaoui (Fès), I. Benatiya Andaloussi (Fès)

Évolution de la kératométrie maximale et de la pachymétrie minimale à un an après crosslinking : protocole conventionnel versus accéléré modifié

H. Ghomri (Fès), H. Saidi (Fès), O. Hassimi (Fès), M. Himmich (Fès), A. Boubekri (Fès), A. Bennis (Fès), F. Chraïbi (Fès), M. Abdellaoui (Fès), I. Benatiya Andaloussi (Fès)

Une infection au SARS- Cov 2 peut-elle révéler une infection au VIH ? (A propos d'un cas)

C. Benmlih (Fès), M. Mouajab (Fès), S. Benbachir (Fès), L. Lahlou (Fès), M.E.W. En-nasery (Fès), A. Bennis (Fès), F. Chraïbi (Fès), M. Abdellaoui (Fès), I. Benatiya Andaloussi (Fès)

Décollement séreux rétinien compliquant une fossette colobomateuse papillaire

M. Boughanim (Meknès), M. El Mhadi (Meknès), A. El Ouafi (Meknès), S. Iferkhas (Meknès)

Efficacité et sécurité de l'utilisation de ciclosporine local dans le traitement de conjonctivite allergique chez la population pédiatrique

M. Achargui (Oujda), L. Elayadi (Oujda), Y. Harrar (Oujda), F.Z. Kassimi (Oujda), S. Chariba (Oujda), A. Maadane (Oujda), R. Sekhsoukh (Oujda)

Progression du kératocône induite par la grossesse : à propos d'un cas

Z. Cheikh (Casablanca), S. Homaide (Casablanca), S. Bousseta (Casablanca), S. Chiguer (Casablanca), A. Mchachi (Casablanca), L. Benhmidoune (Casablanca), A. Chakib (Casablanca), R. Rachid (Casablanca), M. El Belhadji (Casablanca)

L'OCT-Angiographie dans la surveillance des carcinomes épidermoïdes de la surface oculaire

A. Bennis (Fès), I. Saley (Fès), G. Zdaik (Fès), F. Chraïbi (Fès), M. Abdellaoui (Fès), I. Benatiya Andaloussi (Fès)

Complications oculaires et systémiques de l'homocystinurie : À propos de quatre cas

H. El Ouazzani Taybi (Fès), I. Saley (Fès), C. Benmlih (Fès), L. Lahlou (Fès), L. Mkhairi (Fès), A. Bennis (Fès), F. Chraïbi (Fès), M. Abdellaoui (Fès), I. Benatiya Andaloussi (Fès)

Évaluation de la pression intra oculaire par palpation digitale : vaut-elle la peine d'être partagée ?

M. Filali Sadouk (Fès), M. Omari Betahi (Fès), S. Benbachir (Fès), H. El Ouazzani Taybi (Fès), A. Maghraoui (Fès), A. Bennis (Fès), F. Chraïbi (Fès), M. Abdellaoui (Fès), I. Benatiya Andaloussi (Fès)

Impact de la pandémie COVID-19 sur la consultation en ophtalmologie chez la population du sud du Maroc

A. Elkhoyaali (Rabat), H. Ait Lhaj (Marrakech), A. Fiqhi (Rabat), R. Zerrouk (Rabat), F. El Asri (Rabat), Y. Mouzari (Rabat), K. Reda (Rabat), A. Oubaaz (Rabat)

Traumatismes oculaires perforants de l'enfant : devenir visuel, facteurs pronostiques et gestion des séquelles fonctionnelles

M.A. El Kettani (Marrakech), M. Zakoun, (Marrakech), S. Belghmaidi (Marrakech), I. Hajji (Marrakech), A. Moutaouakil (Marrakech)

Exophtalmie bilatérale révélatrice d'une leucémie aiguë myéloïde

M.A. El Kettani (Marrakech), S. Belghmaidi (Marrakech), M. Zakoun, (Marrakech), I. Hajji (Marrakech), A. Moutaouakil (Marrakech)

Mélanomes oculaires : Expérience du service d'anatomie pathologique chu hassan de fès

I. Gouzi (Fès), L. Tahiri (Fès), S. El Yaagoubi (Fès), H. Abdoulaye (Fès), R. Bentayeb (Fès), L. Chbani (Fès), H. El Fatemi (Fès), N. Hammas (Fès), I. Benatiya Andaloussi (Fès)

Anisocorie révélant une pupille d'Adie (A propos d'un cas)

M. Bouchaar (Rabat), S. Bajjouk (Casablanca), S. Haddougui (Casablanca), G. Amri (Casablanca), M. Bouazza (Casablanca), A. Razzak (Casablanca), A. Oubaaz (Rabat)

Étude épidémiologique des hyphèmes post contusifs

K. El Hadi (Casablanca), O. Nabih (Casablanca), H. Hamdani (Casablanca), L. El Maaloum (Casablanca), B. Allali (Casablanca), A. El Kettani (Casablanca)

La dystrophy cornéenne de Schnyder : Description d'un cas rare

S. Bencherif (Rabat), M. Boutkhil (Rabat), Y. Bennani (Rabat), S. Benamar (Rabat), N. Bencheikroune (Rabat), M. Belmekki (Rabat)

Caractéristiques de l'endothélium cornéen chez les patients suivis pour syndrome de Marfan

M. Otego Ongo (Marrakech), M. Liamidi (Marrakech), G. Konate (Marrakech), S. Belghmaidi (Marrakech), I. Hajji (Marrakech), A. Moutaouakil (Marrakech)

Zona ophtalmique chez un nourrisson : à propos d'un cas

H. Hnich (Rabat), H. Tazi (Rabat), A. Essakali (Rabat), E. Abdallah (Rabat), A. Berraho (Rabat)

Facteurs prédictifs de la récurrence dans la chirurgie du ptérygion

M. El Alami (Casablanca), Z. Hammoui (Casablanca), O. Jroni (Casablanca), T. Elongo (Casablanca), M. Issa Mahamat Adoudou (Casablanca), B. Allali (Casablanca), L. El Maaloum (Casablanca), A. El Kettani (Casablanca)

Alacrymie révélant un syndrome triple A : à propos d'un cas

H. Jneina (Oujda), I. Gamiyeh (Oujda), S. Bourakba (Oujda), A. Mekkaoui (Oujda), O. Hacht (Oujda), C. Ahkim (Oujda), S. Chariba (Oujda), M. A (Oujda), R. Sekhsoukh (Oujda)

Scléro-uvéite pseudotumorale bilatérale révélant une lèpre

F. Tah (Rabat), N. Boutimzine (Rabat), M. Laghmari (Rabat), L.O. Cherkaoui (Rabat)

Carcinome conjonctival in situ chez un patient sous immunosuppresseurs : à propos d'un cas

W. Akioud (Rabat), A. Omari (Rabat), M. Bougar (Rabat), Y. Mouzari (Rabat), A. Oubaaz (Rabat)

La tuberculose oculaire : diagnostic rare mais grave

B. Ouidani (Marrakech), S. Bouabbadi (Marrakech), F. Benelkadri (Marrakech), M. Kriet (Marrakech)

Expression neurorétinienne de la maladie des griffes de chat

S. Bouabbadi (Marrakech), F. Benelkadri (Marrakech), B. Ouidani (Marrakech), R. Messaoudi (Marrakech), M. Kriet (Marrakech)

L'e-learning et la formation à distance chez les ophtalmologues marocains, un feedback d'expérience : avant, pendant et après le confinement Covid-19

H. Lag (Agadir), L. Lahlou (Agadir), A. El Kettani (Casablanca), M. Bennani Othmani (Casablanca), M. O. Moustaine (Agadir)

Dystrophie cornéenne de Groenouw Type : à propos d'un cas

H. Brarou (Rabat), K. Awore (Rabat), Z. Filali (Rabat), H. Boui (Rabat), T. Abdellaoui (Rabat), Y. Mouzari (Rabat), K. Reda (Rabat),

A. Oubaaz (Rabat)

Quand faut-il penser au syndrome de Heerfordt ?

H. Lag (Agadir), A. Daoui (Agadir), O. Nassaf (Agadir), Y. Malek (Rabat), S. Chatoui (Agadir), S. Louaya (Agadir)

Association rare d'une Méningococcémie avec une uvéite antérieure

S. Bouabbadi (Marrakech), E.M. El Filali (Marrakech), B. Ouidani (Marrakech), F. Benelkadri (Marrakech), R. Messaoudi (Marrakech), M. Kriet (Marrakech)

Cataracte réfractive

Unusual case of spontaneous anterior dislocation of nucleus in hypermature cataract: case report and literature review

N. Taouri (Rabat), I. Ed-darraz (Rabat), M. Sefrioui (Rabat), N. Boutimzine (Rabat), A. Amazouzi (Rabat), S. Tachfouti (Rabat), L.O. Cherkaoui (Rabat)

Uncommon complication following successful cataract surgery: Report of two cases and literature review

N. Taouri (Rabat), M. Sefrioui (Rabat), I. Ed-darraz (Rabat), A. Amazouzi (Rabat), N. Boutimzine (Rabat), S. Tachfouti (Rabat), L.O. Cherkaoui (Rabat)

Fibrose ingrowth syndrome : une complication rare à propos d'un cas

H. Lazaar (Rabat), N. El Moubarik (Rabat), A. Ennejjar (Rabat), T. Boutaj (Rabat), R. El Hadiri (Rabat), S. Benchekroun (Rabat), B. Noureddine (Rabat), L.O. Cherkaoui (Rabat)

Cataracte en arbre de Noël : à propos d'un cas

Z. Filali (Rabat), H. Brarou (Rabat), L.J.V. Eriga (Rabat), Z. Chaibi (Rabat), H. Boui (Rabat), T. Abdellaoui (Rabat), Y. Mouzari (Rabat), K. Reda (Rabat), A. Oubaaz (Rabat)

Strabisme révélant une persistance de membrane pupillaire

I. Essamlali (Casablanca), M. Charif Khalifi (Casablanca), Z. Morchid (Casablanca), D.M. Otsasso Okomiko (Casablanca), L. El Maaloum (Casablanca), B. Allali (Casablanca), A. El Kettani (Casablanca)

Hypertonie oculaire révélant une luxation postérieure du cristallin secondaire à une Dadsie : à propos d'un cas

R. Benchekroun (Casablanca), O. Nabih (Casablanca), M. Samie (Casablanca), S. Ennaki (Casablanca), L. El Maaloum (Casablanca), B. Allali (Casablanca), A. El Kettani (Casablanca)

Cataractes congénitales unilatérales : quel pronostic fonctionnel ?

G. Zdaik (Fès), M. Omari Betahi (Fès), C. Benmlih (Fès), O. Bengelbara (Fès), M. Sghyar (Fès), A. Bennis (Fès), F. Chraïbi (Fès), M. Abdellaoui (Fès), I. Benatiya Andaloussi (Fès)

Intérêt de la bulle d'air en fin de phacoémulsification sur l'incision et l'architecture cornéenne : Evaluation par OCT et topographie

S. Bouziane (Casablanca), S. Bahti (Casablanca), S. Laababsi (Casablanca), A. Mchachi (Casablanca), L. Benhmidoune (Casablanca), R. Rachid (Casablanca), M. El Belhadji (Casablanca)

Cataracte induite par les neuroleptiques chez un adolescent

S. Ennaki (Casablanca), O. Nabih (Casablanca), H. Hamdani (Casablanca), M. Samie (Casablanca), L. El Maaloum (Casablanca), B. Allali (Casablanca), A. El Kettani (Casablanca)

Colobome cristallinien et chirurgie de cataracte de l'enfant : une fin réjouissante

T. Elongo (Casablanca), L. Kora (Casablanca), L.S. Bel'hantier (Casablanca), I. Laabi (Casablanca), O. Jroni (Casablanca), L. El Maaloum (Casablanca), B. Allali (Casablanca), A. El Kettani (Casablanca)

Intérêt de la fixation controlatérale lors de la mesure de la longueur axiale par échographie en mode A : étude prospective sur 50 yeux

H. Brarou (Rabat), Z. Filali (Rabat), L.J.V. Eriga (Rabat), Z. Saif (Rabat), T. Abdellaoui (Rabat), Y. Mouzari (Rabat), K. Reda (Rabat), A. Oubaaz (Rabat)

Prise en charge des ruptures capsulaires postérieures lors de la phacoémulsification : A propos de 59 cas

Z. Chajia (Casablanca), M.A. Hammouche (Casablanca), K. Sidki (Casablanca), A. Mchachi (Casablanca), L. Benhmidoune (Casablanca), A. Chakib (Casablanca), R. Rachid (Casablanca), M. El Belhadji (Casablanca)

Cédème maculaire après capsulotomie postérieure au laser Yag : à propos de 12 cas et revue de littérature

Y. Tahri (Casablanca), F. Bahari (Casablanca), M. Issiaka (Casablanca), A. Mchachi (Casablanca), L. Benhmidoune (Casablanca), A. Chakib (Casablanca), R. Rachid (Casablanca), M. El Belhadji (Casablanca)

L'apprentissage de la chirurgie de la cataracte sur simulateur EyeSi

I. Essamlali (Casablanca), Z. Hammoui (Casablanca), D.M. Otsasso Okomiko (Casablanca), L. El Maaloum (Casablanca), B. Allali (Casablanca), A. El Kettani (Casablanca)

Impact de la chirurgie de la cataracte sur la qualité de vie des patients selon le score VF-7 : Étude prospective

M.O. Moustaine (Agadir), H. Lag (Agadir), A. Moutaouakil (Marrakech)

L'implant en phase continue comme solution pour la presbytie : mythe ou réalité ?

M. Chahbi (Casablanca)

Glaucomes

Analyse du polymorphisme L432V du gène CYP1B1 chez des patients marocains atteints du glaucome congénital primitif

A. Haddad (Casablanca), L. El Maaloum (Casablanca), H. Dehbi (Casablanca), B. Allali (Casablanca), A. El Kettani (Casablanca)

Une crise de glaucome par fermeture de l'angle révélant un iridoschisis : à propos d'un cas

K. Sidki (Casablanca), Z. Chajia (Casablanca), Y. Moursli (Casablanca), A. Mchachi (Casablanca), L. Benhmidoune (Casablanca), A. Chakib (Casablanca), R. Rachid (Casablanca), M. El Belhadji (Casablanca)

Glaucome congénital historique compliqué d'un glaucome malin

S. Amrani Joutei (Casablanca), Z. Laftimi (Casablanca), R. Ayad (Casablanca), L. El Maaloum (Casablanca), B. Allali (Casablanca), A. El Kettani (Casablanca)

Les facteurs influençant la baisse de la PIO après la chirurgie de la cataracte par la phacoémulsification chez les glaucomateux

S. Belfaiza (Rabat), T. Abdellaoui (Rabat), I. Jeddou (Rabat), M. Bougar (Rabat), F. El Asri (Rabat), Y. Mouzari (Rabat), K. Reda (Rabat), A. Oubaaz (Rabat)

Le glaucome congénital associé à une rétinite pigmentaire dans le cadre d'un syndrome d'Usher : à propos d'un cas

R. Chahir (Casablanca), S. Amrani Joutei (Casablanca), R. Ayad (Casablanca), I. Hanane (Casablanca), L. El Maaloum (Casablanca), B. Allali (Casablanca), A. El Kettani (Casablanca)

Syndrome de Posner Schlossman (case report)

M. Samie (Casablanca), O. Nabih (Casablanca), B. Benchekroun (Casablanca), S. Zamzami (Casablanca), L. El Maaloum (Casablanca), B. Allali (Casablanca), A. El Kettani (Casablanca)

Syndrome d'Axenfeld-Rieger : à propos d'un cas

Z. Morchid (Casablanca), H. Alaoui Ismaili (Casablanca), D.M. Otsasso Okomiko (Casablanca), L. Ajdour (Casablanca), N. Bouhazzama (Casablanca), L. El Maaloum (Casablanca), B. Allali (Casablanca), A. El Kettani (Casablanca)

Prudence quant au diagnostic de glaucome chez l'enfant

M. Chafik (Oujda), S. Lakrimi (Oujda), N. Abu Tabeekh (Oujda), M. Alkteish (Oujda), S. Chariba (Oujda), A. Maadane (Oujda), R. Sekhsoukh (Oujda)

Syndrome Irido-Cornéo-Endothélial (ICE) : A propos d'un Cas

A. Tagmouti (Rabat), M. Bencheikroun Belabbes (Rabat), L. Boualila (Rabat), S. Bencheikroun (Rabat), L.O. Cherkaoui (Rabat)

La prévalence des pathologies de la surface oculaire chez les patients glaucomateux

S. Rachda (Marrakech), H. Taouti (Marrakech), S. Belghmaidi (Marrakech), I. Hajji (Marrakech), A. Moutaouakil (Marrakech)

Les complications de la chirurgie du glaucome congénital : A propos de 130 patients

S. Assila (Rabat), I. Boumehdi (Rabat), H. Lazaar (Rabat), A. Tagmouti (Rabat), L.O. Cherkaoui (Rabat)

Apport de l'UBM dans l'exploration du segment antérieur : quelles indications ?

A. Razzak (Casablanca, roc), M. Bouazza (Casablanca), G. Amri (Casablanca), S. Bajjouk (Casablanca), M. Bouchaar (Casablanca), A. Oubaaz (Rabat)

La prévalence des pathologies de la surface oculaire chez les patients glaucomateux : À propos de 96 cas

H. El Ouazzani Taybi (Fès), I. Saley (Fès), O. Hassimi (Fès), O. Bengebara (Fès), L. Mkhairi (Fès), A. Bennis (Fès), F. Chraïbi (Fès), M. Abdellaoui (Fès), I. Benatiya Andaloussi (Fès)

Chirurgie combinée phacoemulsification + trabeculectomie : notre expérience à propos de 33 cas

M. Filali Sadouk (Fès), M. Omari Betahi (Fès), H. Hanguir (Fès), L. Lahlou (Fès), A. Maghraoui (Fès), A. Bennis (Fès), F. Chraïbi (Fès), M. Abdellaoui (Fès), I. Benatiya Andaloussi (Fès)

Evaluation de la qualité de la surface oculaire chez les patients glaucomateux sous traitement hypotonisant : à propos de 52 patients

S. Tenouri (Fès), I. Saley (Fès), S. Benbachir (Fès), L. Lahlou (Fès), I. Serghini (Fès), A. Bennis (Fès), F. Chraïbi (Fès), M. Abdellaoui (Fès), I. Benatiya Andaloussi (Fès)

Syndrome de RADIUS MAUMENE : une cause rare de Glaucome

M. Batras (Paris)

Les hypertonies secondaires à la chirurgie de cataracte congénitale

G. Konate (Marrakech), S. Belghmaidi (Marrakech), I. Hajji (Marrakech), A. Moutaouakil (Marrakech)

Profil épidémiologique des glaucomes congénitaux syndromiques : expérience du service

M. Yousfi (Casablanca), I. Essamlali (Casablanca), Z. Hammoumi (Casablanca), L. El Maaloum (Casablanca), B. Allali (Casablanca), A. El Kettani (Casablanca)

Perforation tardive de la bulle de filtration : à propos d'un cas

M. Yousfi (Casablanca), M. Charif Khalifi (Casablanca), I. Essamlali (Casablanca), L. El Maaloum (Casablanca), B. Allali (Casablanca), A. El Kettani (Casablanca)

Glaucome leucémique : un prédicteur de rechute

I. EL Belhadji (Casablanca), A. Mchachi (Casablanca), L. Benhmidoune (Casablanca), R. Rachid (Casablanca), M. El Belhadji (Casablanca)

Lasers

Membranotomie pupillaire au laser Yag : une procédure de grande utilité mais pas si fréquente que ça !

Y. Malek (Rabat), O. Nassaf (Agadir), H. Lag (Agadir), A. Daoui (Agadir), S. Chatoui (Agadir), S. Louaya (Agadir), K. Reda (Rabat), A. Oubaaz (Rabat)

Kyste des paupières : le laser Argon, alternative à la chirurgie ?

L.J.V. Eriga (Rabat), Z. Filali (Rabat), K. Awore (Rabat), H. Brarou (Rabat), A. Fiqhi (Rabat), H. Boui (Rabat), Y. Mouzari (Rabat), K. Reda (Rabat), A. Oubaaz (Rabat)

Neuro-ophtalmologie

Quelle est la place de la tomographie par cohérence optique dans l'HTIC?

L. El Ouali (Casablanca)

Maladie de Crouzon et atteintes ophtalmologiques

L. Boualila (Rabat), M. Bentalab (Rabat), N. El Moubarik (Rabat), B. Mrini (Rabat), A. Amazouzi (Rabat), N. Boutimzine (Rabat), L.O. Cherkaoui (Rabat)

Neuropapillite bilatérale révélant un neurolupus : À propos d'un cas

S. El Ghomari (Casablanca), S. Chiguer (Casablanca), A. Mchachi (Casablanca), L. Benhmidoune (Casablanca), A. Chakib (Casablanca), R. Rachid (Casablanca), M. El Belhadji (Casablanca)

La paralysie du III : Une complication rare de la neuropathie diabétique : à propos d'un cas

S. El Ghomari (Casablanca), S. Chikhaoui (Casablanca), A. Mchachi (Casablanca), L. Benhmidoune (Casablanca), A. Chakib (Casablanca), R. Rachid (Casablanca), M. El Belhadji (Casablanca)

Encéphalopathie de Wernicke compliquant l'hyperémèse gravidique et associée à une myélinolyse centropontique : un diagnostic ophtalmologique vital

A. Daoui (Agadir), O. Nassaf (Agadir), H. Lag (Agadir), Y. Malek (Rabat), S. Chatoui (Agadir), S. Louaya (Agadir)

Diabète sucré révélé par une paralysie du nerf abducens

M.A. Hammouche (Casablanca), S. Chiguer (Casablanca), I. El Belhadji (Casablanca), S. El Moataz Billah (Casablanca), A. Mchachi (Casablanca), L. Benhmidoune (Casablanca), A. Chakib (Casablanca), R. Rachid (Casablanca), M. El Belhadji (Casablanca)

La paralysie du nerf oculomoteur commun : à propos d'un cas

M. Tabchi (Rabat), Z. Hmeimett (Rabat), S. Mekyna (Rabat), L.O. Cherkaoui (Rabat)

Morning Glory syndrome et décollement de rétine

E.M. Lehbibe (Casablanca), Z. Laftimi (Casablanca), S. Amrani Joutey (Casablanca), L. El Maaloum (Casablanca), B. Allali (Casablanca), A. El Kettani (Casablanca)

La neurorétinite due à la maladie des griffes du chat : à propos d'un cas

A. Guechati (Oujda), R. Azahrai (Oujda), M. Atmani (Oujda), M. Taous (Oujda), W. Oujidi (Oujda), W. Achergui (Oujda), S. Chariba (Oujda), A. Maadane (Oujda), R. Sekhsoukh (Oujda)

Neuropathie optique rétrobulbaire causée par un nouveau antituberculeux le linézolide : A PROPOS DE 4 CAS

T. Baiz (Rabat), J.E. Bourkadi (Rabat), B. Hssane (Rabat), N. Boutimzine (Rabat), L.O. Cherkaoui (Rabat)

Ophtalmoplégie complète de la troisième paire crânienne (III) révélant un carcinome mammaire

D.M. Otsasso Okomiko (Casablanca), F. Alliti (Casablanca), H. Alaoui Ismaili (Casablanca), I. Essamlali (Casablanca), Z. Hammoumi (Casablanca), Z. Morchid (Casablanca), L. El Maaloum (Casablanca), B. Allali (Casablanca), A. El Kettani (Casablanca)

Occlusion de l'artère ophtalmique révélant une thrombose de l'artère carotide interne

D.M. Otsasso Okomiko (Casablanca), H. Hamdani (Casablanca), S. Ennaki (Casablanca), I. Essamlali (Casablanca), H. Alaoui Ismaili (Casablanca), M. Charif Khalifi (Casablanca), L. El Maaloum (Casablanca), B. Allali (Casablanca), A. El Kettani (Casablanca)

Ostéopétrose révélée par un strabisme

A. Bouayad (Tanger), H. Benmoussa (Tanger), A. Alouadi (Tanger), M. El Bahloul (Tanger)

Paralysie du troisième nerf crânien et infection à COVID-19 : à propos d'un cas

H. Taouti (Marrakech), C. Talbi (Marrakech), S. Rachda (Marrakech), S. Belghmaidi (Marrakech), I. Hajji (Marrakech), A. Moutaouakil (Marrakech)

Syndrome de Foster Kennedy révélant une tumeur du cavum avec extension intracrânienne : à propos d'un cas

M. Taous (Oujda), A. Guechati (Oujda), M. Atmani (Oujda), R. Azahrai (Oujda), W. Oujidi (Oujda), A. Maadane (Oujda), S. Chariba (Oujda), R. Sekhsoukh (Oujda)

Cédème papillaire bilatéral révélant un Neuro-Behçet

S. Droussi (Tanger), A. Fakir (Tanger), H. El Haik (Tanger), M. El Bahloul (Tanger)

Le syndrome de WOLFRAM : à propos d'un cas

S. Bouziane (Fès), A. Alaoui Mrani (Fès), O. Hassimi (Fès), H. El Ouazzani Taybi (Fès), S. Guerraou (Fès), A. Bennis (Fès), F. Chraïbi (Fès), M. Abdellaoui (Fès), I. Benatiya Andaloussi (Fès)

Un œdème papillaire révélant un méningiome orbitaire : à propos d'un cas avec revue de la littérature

R. Mendes (Rabat), B. Moudjahid (Rabat), L.J.V. Eriga (Rabat), S. Belfaiza (Rabat), T. Abdellaoui (Rabat), Y. Mouzari (Rabat), K. Reda (Rabat), A. Oubaaz (Rabat)

Une atrophie papillaire bitemporale révélant une neuropathie optique de Leber

K. Hallaji (Casablanca), Y. Moursli (Casablanca), B. Jatic (Casablanca), A. Mchachi (Casablanca), L. Benhmidoune (Casablanca), A. Chakib (Casablanca), R. Rachid (Casablanca), M. El Belhadji (Casablanca)

Rare neuro-ophthalmological presentation of Behçet disease : unilateral internal jugular thrombosis

I. Messafi (Oujda), M. Salhi (Oujda), S. Chariba (Oujda), A. Maadane (Oujda), R. Sekhsoukh (Oujda)

Papillite : Atteinte rare d'un zona ophtalmique

S. Ennaki (Casablanca), O. Nabih (Casablanca), N. Mtlai (Casablanca), L. Arab (Casablanca), L. El Maaloum (Casablanca), B. Allali (Casablanca), A. El Kettani (Casablanca)

Infiltration Leucémique du Nerf Optique : à propos d'un cas

Z. Chajja (Casablanca), S. Chikhaoui (Casablanca), K. Sidki (Casablanca), A. Mchachi (Casablanca), L. Benhmidoune (Casablanca), A. Chakib (Casablanca), R. Rachid (Casablanca), M. El Belhadji (Casablanca)

Sclérose en plaque révélée par une uvéïte postérieure : une manifestation atypique

K. Zrikem (Casablanca), K. El Hamraoui (Casablanca), S. El Hachimi (Casablanca), A. Mchachi (Casablanca), L. Benhmidoune (Casablanca), R. Rachid (Casablanca), M. El Belhadji (Casablanca)

Syndrome de Foster Kennedy révélant un volumineux méningiome intracrânien : à propos d'un cas

A. Abounaceur (Casablanca), S. Benameur (Casablanca), S. Bouziane (Casablanca), A. Mchachi (Casablanca), L. Benhmidoune (Casablanca), A. Chakib (Casablanca), R. Rachid (Casablanca), M. El Belhadji (Casablanca)

Cédème papillaire bilatéral après vaccination par le vaccin anti-COVID-19 AstraZeneca : Association causale ou fortuite ?

I. Jeddou (Rabat), S. Belfaiza (Rabat), M. Aachak (Rabat), A. Elkhoyaali (Rabat), F. El Asri (Rabat), Y. Mouzari (Rabat), K. Reda (Rabat), A. Oubaaz (Rabat)

Paralysie du nerf oculomoteur commun révélant une métastase cérébrale de cancer du sein : à propos d'un cas

Z. Cheikh (Casablanca), S. El Moataz Billah (Casablanca), S. Homaide (Casablanca), S. Bousseta (Casablanca), A. Mchachi (Casablanca), L. Benhmidoune (Casablanca), A. Chakib (Casablanca), R. Rachid (Casablanca), M. El Belhadji (Casablanca)

La neuropathie optique retro-bulbaire toxique aux antituberculeux

A. Mekkaoui (Oujda), S. Chariba (Oujda), A. Maadane (Oujda), R. Sekhsoukh (Oujda)

Sténose bilatérale des sinus transverse révélée par une baisse de l'acuité visuelle unilatérale : A propos d'un cas

Z. Hmeimett (Rabat), S. Mekyna (Rabat), M. Tabchi (Rabat), A. Amazouzi (Rabat), N. Boutimzine (Rabat), L.O. Cherkaoui (Rabat)

Baisse de l'acuité visuelle du post-partum révélant une thrombose veineuse cérébrale

Y. Debbabi (Rabat), Y. Malek (Rabat), A. Fiqhi (Rabat), Y. Mouzari (Rabat), K. Reda (Rabat), A. Oubaz (Rabat)

La neuromyélite optique de Devic : Une cause rare des neuropathies optiques rétro-bulbaires

M. Frarchi (Agadir), L. Moulahid (Agadir), M.O. Moustaine (Agadir)

Neuropathie optique isolée d'origine syphilitique : A propos de 2 cas

I. Laabi (Casablanca), L.S. Bel'hantier (Casablanca), M. Issa Mahamat Adoudou (Casablanca), O. Jroni (Casablanca), L. El Maaloum (Casablanca), B. Allali (Casablanca), A. El Kettani (Casablanca)

Paralysie du nerf oculomoteur commun révélant un accident vasculaire ischémique du tronc cérébral

M. Chnaoui (Casablanca), S. Chiguer (Casablanca), A. Arazzakou (Casablanca), A. Mchachi (Casablanca), L. Benhmidoune (Casablanca), A. Chakib (Casablanca), R. Rachid (Casablanca), M. El Belhadji (Casablanca)

Occlusion de l'artère ophtalmique révélant une thrombose du sinus caverneux : à propos d'un cas

Z. Hazil (Rabat), H. Hnich (Rabat), Y. Akannour (Rabat), R. Lakraa (Rabat), L. Serghini (Rabat), A. Aboulanouar (Rabat), E. Abdallah (Rabat), A. Berraho (Rabat)

Cécité monoculaire dans les suites d'un traumatisme crânien : à propos d'un cas

M. El Alami (Casablanca), C. Baqadir (Casablanca), I. Laabi (Casablanca), O. Jroni (Casablanca), T. Elongo (Casablanca), B. Allali (Casablanca), L. El Maaloum (Casablanca), A. El Kettani (Casablanca)

Opsoclonus : comment s'en sortir ?

M. El Barkani (Tanger), H. Benmoussa (Tanger), M. El Bahloul (Tanger)

Manifestations neuro-ophtalmologiques du SARS-CoV-2 : à propos d'un cas

S. Benamar (Rabat), Y. Bennani (Rabat), S. Bencherif (Rabat), A. Regragui (Rabat), N. Benchekroune (Rabat), M. Belmekki (Rabat)

Ophtalmopédiatrie Strabismes et Orbitopalpebrale

Emphysème orbitaire après manœuvre de Valsalva : à propos d'un cas

M. Benchekroun Belabbes (Rabat), S. Benchekroun (Rabat), N. Taouri (Rabat), L. Boualila (Rabat), A. Tagmouti (Rabat), B. Azarkan (Rabat), L.O. Cherkaoui (Rabat)

Infiltration palpébrale bilatérale révélant un lymphome malin

S. Amrani Joutei (Casablanca), Z. Laftimi (Casablanca), I. Hanane (Casablanca), L. El Maaloum (Casablanca), B. Allali (Casablanca), A. El Kettani (Casablanca)

Syndrome de blépharophimosis-ptosis- epicanthus inversus (BEPS) associé à une cataracte congénitale bilatérale : à propos d'un cas

L. Arab (Casablanca), O. Nabih (Casablanca), S. Zamzami (Casablanca), R. Benchekroun (Casablanca), L. El Maaloum (Casablanca), B. Allali (Casablanca), A. El Kettani (Casablanca)

Ostéolyse de la paroi orbitaire compliquant une cellulite : à propos d'un cas

L. Arab (Casablanca), O. Nabih (Casablanca), S. Zamzami (Casablanca), R. Bencheikroun (Casablanca), L. El Maaloum (Casablanca), B. Allali (Casablanca), A. El Kettani (Casablanca)

Ptosis unilatéral révélant un processus tumoral du sinus caverneux : à propos d'un cas

K. Tazi (Rabat), N. El Moubarik (Rabat), K. Bouirig (Rabat), A. Amazouzi (Rabat), L.O. Cherkaoui (Rabat)

Tumeur choroidienne pigmentée : mélanome ?

I. Essamlali (Casablanca), H. Alaoui Ismaili (Casablanca), M. Charif Khalifi (Casablanca), Z. Hammoumi (Casablanca), L. El Maaloum (Casablanca), B. Allali (Casablanca), A. El Kettani (Casablanca)

Hémangiome caverneux orbitaire révélé par une neuropathie optique : à propos d'un cas

B. Azarkan (Rabat), N. El Moubarik (Rabat), A. Ennejar (Rabat), H. Lazaar (Rabat), M. Bencheikroun Belabbes (Rabat), N. Boutimzine (Rabat), A. Amazouzi (Rabat), L.O. Cherkaoui (Rabat)

L'Ophtalmopathie basedowienne maligne

E.M. Lehbibe (Casablanca), Z. Laftimi (Casablanca), R. Bouayad (Casablanca), L. El Maaloum (Casablanca), B. Allali (Casablanca), A. El Kettani (Casablanca)

Tumeur orbito-palpébrale bénigne : nævus naevocellulaire

M. Bouggar (Rabat), S. Belfaiza (Rabat), Z. Chaibi (Rabat), T. Abdellaoui (Rabat), Y. Mouzari (Rabat), A. Oubaaz (Rabat)

Le demodex est-il incriminé dans l'apparition de blépharite chronique

S. Chikhaoui (Casablanca), Z. Chajia (Casablanca), S. El Ghomari (Casablanca), A. Mchachi (Casablanca), L. Benhmidoune (Casablanca), A. Chakib (Casablanca), R. Rachid (Casablanca), M. El Belhadji (Casablanca)

Orbitopathie inflammatoire dans le cadre d'une vascularite urticarienne hypocomplémentémique

A. El Harrar (Casablanca), L. Ajdour (Casablanca), R. Ayad (Casablanca), Z. Morchid (Casablanca), L. El Maaloum (Casablanca), B. Allali (Casablanca), A. El Kettani (Casablanca)

Anophtalmie congénitale à propos d'un cas

Y. Ennassimi (Marrakech), J. Hakam (Marrakech), Y.Z. El Khalifa (Marrakech), S. Belghmaidi (Marrakech), I. Hajji (Marrakech), A. Moutaouakil (Marrakech)

Manifestation ophtalmologique au cours du chérubisme : à propos d'un cas

M. Sefrioui (Rabat), N. Taouri (Rabat), I. Ed-darraz (Rabat), A. Amazouzi (Rabat), L.O. Cherkaoui (Rabat)

Ptôsis aigu révélant une fistule carotido-caverneuse

S. Benameur (Casablanca), A. Abounaceur (Casablanca), M. Chokayri (Casablanca), A. Mchachi (Casablanca), L. Benhmidoune (Casablanca), A. Chakib (Casablanca), R. Rachid (Casablanca), M. El Belhadji (Casablanca)

Le chlorome orbitaire, un diagnostic à connaître !

H. Hamdani (Casablanca), O. Nabih (Casablanca), S. Ennaki (Casablanca), L. El Maaloum (Casablanca), B. Allali (Casablanca), A. El Kettani (Casablanca)

A rare case of orbital hydatid cyst

J. Hakam (Marrakech), S. Belghmaidi (Marrakech), I. Hajji (Marrakech), A. Moutaouakil (Marrakech)

Cellulite orbitaire révélant des empyèmes et abcès cérébraux : à propos de 2 cas

H. Hamdani (Casablanca), O. Nabih (Casablanca), N. Mtlai (Casablanca), K. El Hadi (Casablanca), L. El Maaloum (Casablanca), B. Allali (Casablanca), A. El Kettani (Casablanca)

Emphysème orbitaire post traumatique chez un motocycliste imprudent

S. Mekyna (Rabat), M. Tabchi (Rabat), Z. Hmeimett (Rabat), A. Amazouzi (Rabat), N. Boutimzine (Rabat), L.O. Cherkaoui (Rabat)

Hydatidose orbitaire : une localisation atypique

K. El Hadi (Casablanca), O. Nabih (Casablanca), H. Hamdani (Casablanca), L. El Maaloum (Casablanca), B. Allali (Casablanca), A. El Kettani (Casablanca)

Exophtalmie unilatérale révélant un lymphangiome orbitaire chez un enfant : À propos d'un cas

S. Orfi (Marrakech), J. Hakam (Marrakech), S. Belghmaïdi (Marrakech), I. Hajji (Marrakech), A. Moutaouakil (Marrakech)

Hémangiome capillaire orbito-palpébral de l'enfant : à propos de 7 cas

I. Saley (Fès), H. Saidi (Fès), H. Hanguir (Fès), M. Himmich (Fès), A. Bennis (Fès), F. Chraïbi (Fès), M. Abdellaoui (Fès), I. Benatiya Andaloussi (Fès)

Carcinome adénoïde kystique de la glande lacrymale Étude clinique à propos de deux cas

I. Gamiyeh (Oujda), S. Bourakba (Oujda), O. Hacht (Oujda), J. Houissa (Oujda), C. Ahkim (Oujda), S. Chariba (Oujda), A. Maadane (Oujda), R. Sekhsoukh (Oujda)

Tumeur métastatique de l'iris d'un cancer du sein

H. Hanguir (Fès), I. Saley (Fès), G. Zdaik (Fès), M. Himmich (Fès), S. Ben Addou Idrissi (Fès), A. Bennis (Fès), F. Chraïbi (Fès), M. Abdellaoui (Fès), I. Benatiya Andaloussi (Fès)

Fistule carotidocaverneuse post traumatique à propos d'un cas

S. Hassina (Rabat), M.A. Krichene (Rabat), C. Bardi (Rabat), I. Hasnaoui (Rabat), L. Robbana (Rabat), Y. Tlemcani (Rabat), L. Serghini (Rabat), E. Abdallah (Rabat), A. Berraho (Rabat)

Abcès Cornéen perforé compliquant un syndrome de Parry-Romberg

A. Alouadi (Tanger), A. Bouayad (Tanger), B. Omari (Tanger), M. El Bahloul (Tanger)

Hématome intra orbitaire spontané révélant une leucémie aigue

H. Saidi (Fès), I. Saley (Fès), H. Hanguir (Fès), H. El Ouazzani Taybi (Fès), I. Serghini (Fès), A. Bennis (Fès), F. Chraïbi (Fès), M. Abdellaoui (Fès), I. Benatiya Andaloussi (Fès)

Kératite herpétique suite au port de lentilles cosmétiques

A. El Harrar (Casablanca), Z. Laftimi (Casablanca), R. Ayad (Casablanca), L. Ajdour (Casablanca), L. El Maaloum (Casablanca), B. Allali (Casablanca), A. El Kettani (Casablanca)

Maladie de Crouzon et luxation du globe oculaire : Le premier cas décrit au maroc

I. Serghini (Fès), S. Tenouri (Fès), H. Hanguir (Fès), O. Bengbara (Fès), A. Choukri (Fès), A. Bennis (Fès), F. Chraïbi (Fès), M. Abdellaoui (Fès), I. Benatiya Andaloussi (Fès)

Mélanome Choroidien révélant un cancer vésiculaire : à propos d'un cas

S. Saidi (Fès), H. Boudra (Fès), C. Benmlih (Fès), H. El Ouazzani Taybi (Fès), S. Tanout (Fès), A. Bennis (Fès), F. Chraïbi (Fès), M. Abdellaoui (Fès), I. Benatiya Andaloussi (Fès)

Une présentation atypique d'un carcinome adénoïde kystique orbitaire : à propos d'un cas

A. Mekkaoui (Oujda), S. Chariba (Oujda), A. Maadane (Oujda), R. Sekhsoukh (Oujda)

Chalazion chronique à ne pas prendre à la légère : Histoire d'un angiome palpébral mimant un chalazion chez un enfant

A. Abounaceur (Casablanca), S. Bahti (Casablanca), M. Chokayri (Casablanca), A. Mchachi (Casablanca), L. Benhmidoune (Casablanca), A. Chakib (Casablanca), R. Rachid (Casablanca), M. El Belhadi (Casablanca)

Maladie de Takayasu révélée au décours d'un bilan étiologique d'une exophtalmie : à propos d'un cas

S. Saidi (Fès), A. Alaoui Mrani (Fès), G. Zdaik (Fès), L. Lahlou (Fès), R. Elaoui (Fès), A. Bennis (Fès), F. Chraïbi (Fès), M. Abdellaoui (Fès), I. Benatiya Andaloussi (Fès)

Kyste dermoïde géant de l'orbite à l'âge adulte - à propos d'un cas

Y. Debbabi (Rabat), T. Abdellaoui (Rabat), Y. Malek (Rabat), A. Fiqhi (Rabat), Y. Mouzari (Rabat), K. Reda (Rabat), A. Oubaaz (Rabat)

Exophtalmie bilatérale révélant une Mucocèle du sinus frontale

I. Hasnaoui (Rabat), N. Tebay (Rabat), E. Abdallah (Rabat), A. Berraho (Rabat)

Localisation conjonctivale de la maladie de Kaposi : à propos d'un cas

N. Tebay (Rabat), I. Hasnaoui (Rabat), L. Serghini (Rabat), E. Abdallah (Rabat), A. Berraho (Rabat)

Lymphome orbitaire : rapport de cas et revue de la littérature

H. Moutei (Fès), A. Bennis (Fès), F. Chraïbi (Fès), M. Abdellaoui (Fès), I. Benatiya Andaloussi (Fès)

L'ophtalmomyiase externe en milieu urbain : à propos d'un cas

Y. Bensaoud (Rabat), T. Abdellaoui (Rabat), H. Brarou (Rabat), Z. Saïf (Rabat), M. Belmalih (Rabat), Y. Mouzari (Rabat), K. Reda (Rabat), A. Oubaaz (Rabat)

Kyste lacrymal : dacryops chez un nourrisson de 7 mois : à propos d'un cas

O. Jrondi (Casablanca), M. El Alami (Casablanca), C. Baqadir (Casablanca), M. Issa Mahamat Adoudou (Casablanca), B. Allali (Casablanca), L. El Maaloum (Casablanca), A. El Kettani (Casablanca)

Ulcère de cornée post-chirurgie de ptérygion : à propos d'un cas

Y. Bensaoud (Rabat), T. Abdellaoui (Rabat), H. Brarou (Rabat), Z. Saïf (Rabat), M. Belmalih (Rabat), Y. Mouzari (Rabat), K. Reda (Rabat), A. Oubaaz (Rabat)

Ptosis révélant un méningiome du sinus caverneux : À propos d'un Cas

M. Boualane (Agadir), A. Lekhlifi (Agadir), M.O. Moustaine (Agadir)

Rétine médicale et chirurgicale

Fermeture spontanée d'un trou maculaire secondaire à un traumatisme par arme à feu

A. Ennejjar (Rabat), L. El Kaissoumi (Rabat), B. Mrini (Rabat), A. Tagmouti (Rabat), R. Benkirane (Rabat), T. Boutaj (Rabat), S. Benchekroun (Rabat), A. Amazouzi (Rabat), L.O. Cherkaoui (Rabat)

Les dessous d'une cicatrice maculaire secondaire à une toxoplasmose : à propos d'un cas

H. Berrada (Barcelona), C. Arbó Bascuñana (Barcelona), J. Elizalde (Barcelona)

Approche diagnostique clinique et paraclinique des Neurorétinites stellaires : à propos de 10 cas

A. Ennejjar (Rabat), B. Mrini (Rabat), A. Tagmouti (Rabat), R. Benkirane (Rabat), T. Boutaj (Rabat), T. Baiz (Rabat), S. Benchekroun (Rabat), A. Amazouzi (Rabat), L.O. Cherkaoui (Rabat)

La chorioretinopathie de type Birdshot : à propos d'un cas

S. Bousseta (Casablanca), S. Homaide (Casablanca), Z. Cheikh (Casablanca), A. Mchachi (Casablanca), L. Benhmidoune (Casablanca), A. Chakib (Casablanca), R. Rachid (Casablanca), M. El Belhadj (Casablanca)

Migration d'un implant de dexaméthasone dans la chambre antérieure. Migration of a dexamethasone implant into the anterior chamber

W. Oujidi (Oujda), M. Abderrahim (Oujda), S. Chariba (Rabat), A. Maadane (Oujda), R. Sekhsoukh (Oujda)

Les stries angioides et néovaisseaux choroïdiens

R. Benkirane (Rabat), N. Taouri (Rabat), R. El Hachimi (Rabat), A. Amazouzi (Rabat), N. Boutimzine (Rabat), S. Tachfouti (Rabat), L.O. Cherkaoui (Rabat)

Dystrophie maculaire de Stargardt : à propos d'un cas

S. Lakrimi (Oujda), S. Afkir (Oujda), M. Chafik (Oujda), N. Abu Tabeekh (Oujda), M. Alkteish (Oujda), S. Chariba (Oujda), A. Maadane (Oujda), R. Sekhsoukh (Oujda)

La choroïdite serpiginieuse : profil épidémiologique, clinique et thérapeutique (à propos de 5 cas)

N. El Arari (Rabat), R. El Hachimi (Rabat), A. Amazouzi (Rabat), L.O. Cherkaoui (Rabat)

Bilatéralité du syndrome de fibres à myéline et myopie : Quand ça tourne bien !

L. Boualila (Rabat), N. El Moubarik (Rabat), M. Bentaleb (Rabat), B. Mrini (Rabat), N. Boutimzine (Rabat), L.O. Cherkaoui (Rabat)

Syndrome de l'apex orbitaire post traumatique à propos d'un cas

O. Boukhouk (Tanger), O. Zenasni (Tanger), M. El Barkani (Tanger), M. El Bahloul (Tanger)

Epithéliopathie rétinienne diffuse compliquée d'un décollement de rétine exsudatif bilatéral chez un patient suivi pour sarcoïdose

K. Mrad (Rabat), F. Meriem (Rabat), L. Robbana (Rabat), M. Mahmoudi (Rabat), L. Serghini (Rabat), B. Ouazzani (Rabat), A. Berraho (Rabat)

Lentilles intraoculaires fixées sur l'iris Verisyse-Artisan avec fixation pré ou rétropupillaire et vitrectomie pars plana associée : notre expérience

S. Bennis (Terrassa), M. Sergi (Terrassa), C. Joan (Sant Cugat del Vallès)

Occlusion veineuse rétinienne révélant une polyglobulie de Vaquez

M. Chnaoui (Casablanca), S. Moatazbillah (Casablanca), A. Arazzakou (Casablanca), A. Mchachi (Casablanca), L. Benhmoudoune (Casablanca), A. Chakib (Casablanca), R. Rachid (Casablanca), M. El Belhadj (Casablanca)

La sclérose tubéreuse de Bourneville : A propos d'un cas

Z. Laftimi (Casablanca), S. Amrani Joutei (Casablanca), R. Ayad (Casablanca), L. El Maaloum (Casablanca), B. Allali (Casablanca), A. El Kettani (Casablanca)

Chirurgie du trou maculaire dégénératif avec pelage de la limitante interne : à propos de 63 yeux

B. Mrini (Rabat), L. El Kaissoumi (Rabat), A. Ennejar (Rabat), L. Boualila (Rabat), N. Boutimzine (Rabat), A. Amazouzi (Rabat), S. Tachfouti (Rabat), L.O. Cherkaoui (Rabat)

Mélanocytome papillaire : A propos d'un cas

Z. Laftimi (Casablanca), S. Amrani Joutei (Casablanca), M. Samie (Casablanca), L. El Maaloum (Casablanca), B. Allali (Casablanca), A. El Kettani (Casablanca)

Rupture de la membrane de Bruch suite à un traumatisme contusif sévère : à propos d'un cas

B. Azarkan (Rabat), I. Ed-darraz (Rabat), A. Ennejar (Rabat), L. Sbair (Rabat), N. Boutimzine (Rabat), L.O. Cherkaoui (Rabat)

Néo vaisseaux choroïdiens idiopathiques du sujet jeune : à propos de 2 cas

K. Awore (Rabat), Y. Achegri (Rabat), L.J.V. Eriga (Rabat), H. Boui (Rabat), Y. Mouzari (Rabat), K. Reda (Rabat), A. Oubaaz (Rabat)

La neurorétinite de la maladie des griffes du chat. A propos d'un cas

I. Hanane (Casablanca), M. Samie (Casablanca), S. Amrani Joutei (Casablanca), H. Alaoui Ismaili (Casablanca), L. El Maaloum (Casablanca), B. Allali (Casablanca), A. El Kettani (Casablanca)

Profil épidémiologique et thérapeutique de la maladie de Vogt Koyanagi Harada (à propos de 34 cas)

H. Alaoui Ismaili (Casablanca), Z. Morchid (Casablanca), I. Hanane (Casablanca), D.M. Otsasso Okomiko (Casablanca), L. El Maaloum (Casablanca), B. Allali (Casablanca), A. El Kettani (Casablanca)

Leucémie myéloïde chronique révélée par des hémorragies rétinienne à centre blanchâtre

O. Nassaf (Agadir), H. Lag (Agadir), A. Daoui (Agadir), Y. Malek (Rabat), S. Chatoui (Agadir), S. Louaya (Agadir)

Impact Psychologique de la Vision Basse chez les Patients Atteints de Décollement de Rétine et/ou d'Hémorragie Intravitréenne : une étude comparative de 130 cas

S. Benchekroun (Rabat), A. Tagmouti (Rabat), M. Benchekroun Belabbès (Rabat), I. Ed-darraz (Rabat), N. Taouri (Rabat), S. Tachfouti (Rabat), L.O. Cherkaoui (Rabat)

Stries Angioïdes complication rare d'une maladie de Paget : à propos d'un cas

S. Homaïde (Casablanca), S. Bousseta (Casablanca), Z. Cheikh (Casablanca), Z. Chajja (Casablanca), A. Mchachi (Casablanca), L. Benhmoudoune (Casablanca), A. Chakib (Casablanca), R. Rachid (Casablanca), M. El Belhadji (Casablanca)

Neurorétinite tuberculeuse : A propos d'un cas

L. Sbati (Rabat), S. Assila (Rabat), T. Boutaj (Rabat), A. Amazouzi (Rabat), N. Boutimzine (Rabat), L.O. Cherkaoui (Rabat)

« Maculopathie en œil de bœuf : Quel diagnostic à évoquer ? » : à propos d'un cas

S. Homaïde (Casablanca), Z. Cheikh (Casablanca), S. Bousseta (Casablanca), Z. Chajja (Casablanca), A. Mchachi (Casablanca), L. Benhmoudoune (Casablanca), A. Chakib (Casablanca), R. Rachid (Casablanca), M. El Belhadji (Casablanca)

Baisse de l'acuité visuelle unilatérale révélant une néphropathie à IgA (maladie de Berger) : à propos d'un cas

A. Daoui (Agadir), H. Lag (Agadir), O. Nassaf (Agadir), Y. Malek (Rabat), S. Chatoui (Agadir), S. Louaya (Agadir)

Toxoplasmose oculaire bilatérale sévère chez un sujet jeune immunocompétent : à propos d'un cas

N. El Moubarik (Rabat), K. Tazi (Rabat), H. Lazaar (Rabat), B. Azarkan (Rabat), N. Boutimzine (Rabat), L.O. Cherkaoui (Rabat)

Occlusion de la veine centrale de la rétine révélant une infection par la syphilis

S. Zamzami (Casablanca), R. Benchekroun (Casablanca), N. Mtlai (Casablanca), L. Arab (Casablanca), L. El Maaloum (Casablanca), B. Allali (Casablanca), A. El Kettani (Casablanca)

Injectons intra-vitréennes d'Anti-VEGF dans notre service : le vécu du patient

Y. Moursli (Casablanca), S. Makmoul (Casablanca), K. Sidki (Casablanca), A. Mchachi (Casablanca), L. Benhmoudoune (Casablanca), A. Chakib (Casablanca), R. Rachid (Casablanca), M. El Belhadji (Casablanca)

Les hémorragies sous maculaires post traumatiques : Prise en charge et résultats thérapeutiques -revue de littérature-

H. El Belidi (Rabat), Y. Saoiabi (Rabat), I. Boumehdi (Rabat), L.O. Cherkaoui (Rabat)

Maculopathies contusives post-traumatiques : à propos de 11 cas

S. El Hachimi (Casablanca), F. Bahari (Casablanca), F. Samlali (Casablanca), A. Mchachi (Casablanca), L. Benhmoudoune (Casablanca), A. Chakib (Casablanca), R. Rachid (Casablanca), M. El Belhadji (Casablanca)

La choroïdite multifocale idiopathique : expérience du service d'ophtalmologie adulte, Hôpital 20 aout, CHU Ibn Rochd (à propos de 2 cas)

S. El Hachimi (Casablanca), J. Ait Elhaj (Casablanca), F. Bahari (Casablanca), A. Mchachi (Casablanca), L. Benhmoudoune (Casablanca), A. Chakib (Casablanca), R. Rachid (Casablanca), M. El Belhadji (Casablanca)

DMLA Pseudotumorale simulant un mélanome choroïdien : à propos d'un cas

F. Bahari (Casablanca), S. El Hachimi (Casablanca), A. Mchachi (Casablanca), L. Benhmoudoune (Casablanca), A. Chakib (Casablanca), R. Rachid (Casablanca), M. El Belhadji (Casablanca)

Manifestations ophtalmologiques au cours de la maladie de Vogt-Koyanagi-Harada (VKH)

T. Elongo (Casablanca), L. Kora (Casablanca), M. El Alami (Casablanca), O. Jroni (Casablanca), I. Laabi (Casablanca), L. El Maaloum (Casablanca), B. Allali (Casablanca), A. El Kettani (Casablanca)

Nécrose rétinienne bilatérale révélant une infection par le virus de l'immunodéficience humaine (VIH)

Y.Z. El Khalifa (Marrakech), J. Hakam (Marrakech), A. El Hakioui (Marrakech), S. Belghmaïdi (Marrakech), I. Hajji (Marrakech), A. Moutaouakil (Marrakech)

Un décollement séreux rétinien bilatéral révélant une pré éclampsie

A. Arazzakou (Casablanca), S. Benameur (Casablanca), M. Yousfi (Casablanca)

Occlusion de l'artère centrale de la rétine compliquant une pancréatite aiguë : à propos d'une observation

S. Bahti (Casablanca), S. Bouziane (Casablanca), A. Mchachi (Casablanca), R. Rachid (Casablanca), L. Benhmoudoune (Casablanca), A. Chakib (Casablanca), M. El Belhadji (Casablanca)

Trou maculaire : à quels facteurs pronostiques préopératoires se fier ?

H. Boui (Rabat), Z. Filali (Rabat), L.J.V. Eriga (Rabat), K. Awore (Rabat), Z. Chaibi (Rabat), Y. Mouzari (Rabat), K. Reda (Rabat), A. Oubaaz (Rabat)

La rétinopathie d'irradiation après traitement par radiothérapie : à propos d'un cas et revue de la littérature

S. Laababsi (Casablanca), K. Hallaji (Casablanca), Y. Tahri (Casablanca), L. Benhmidoune (Casablanca), A. Chakib (Casablanca), R. Rachid (Casablanca), A. Mchachi (Casablanca), M. El Belhadji (Casablanca)

Les manifestations oculaires de la prééclampsie

S. Elmoataz (Casablanca), S. Homaide (Casablanca), A. Mchachi (Casablanca), L. Benhmidoune (Casablanca), A. Chakib (Casablanca), R. Rachid (Casablanca), M. El Belhadji (Casablanca)

Œdème maculaire post chirurgie de cataracte syndrome d'Irvine-Gass : à propos de 15 cas avec revue de la littérature

F. Bahari (Casablanca), J. Ait Elhaj (Casablanca), S. El Hachimi (Casablanca), A. Mchachi (Casablanca), L. Benhmidoune (Casablanca), A. Chakib (Casablanca), R. Rachid (Casablanca), M. El Belhadji (Casablanca)

Décollement séreux du neuro-épithélium bilatéral massif secondaire à une tuberculose : à propos d'un cas

B. Mrini (Rabat), L. El Kaissoumi (Rabat), A. Ennejar (Rabat), L. Boualila (Rabat), L.O. Cherkaoui (Rabat)

La maculopathie aux antipaludéens de synthèse : à propos de 2 cas

W. Oujidi (Oujda), A. Rhizlane (Oujda), M. Atmani (Oujda), R. Azahrai (Oujda), M. Taous (Oujda), A. Guechati (Oujda), S. Chariba (Rabat), A. Maadane (Oujda), R. Sekhsoukh (Oujda)

La maladie de best : à propos d'un cas

I. Ed-darraz (Rabat), N. Taouri (Rabat), M. Sefrioui (Rabat), M. Bentaleb (Rabat), N. Boutimzine (Rabat), L.O. Cherkaoui (Rabat)

Peripapillary Myelinated retinal nerve fiber layers: 3 cases reports

I. Ed-darraz (Rabat), M. Sefrioui (Rabat), M. Bentaleb (Rabat), N. Taouri (Rabat), N. Boutimzine (Rabat), L.O. Cherkaoui (Rabat)

Apport de l'échographie dans les décollements rétinien : A propos de 60 cas

Z. Hammoumi (Casablanca), M. Yousfi (Casablanca), H. Alaoui Ismaili (Casablanca), I. Essamlali (Casablanca), L. El Maaloum (Casablanca), B. Allali (Casablanca), A. El Kettani (Casablanca)

La récupération fonctionnelle et anatomique dans les néovaisseaux choroïdiens secondaires à des pathologies autres que la dégénérescence maculaire liée à l'âge

O. Hassimi (Fès), H. Boudra (Fès), S. Benbachir (Fès), H. El Ouazzani Taybi (Fès), S. Lekbich (Fès), A. Bennis (Fès), F. Chraïbi (Fès), M. Abdellaoui (Fès), I. Benatiya Andaloussi (Fès)

Association syndrome d'Irvine Gass et choriorétinite séreuse centrale : À propos d'un cas

K. Rifai (Rabat), S. Benchekroun (Rabat), S. Moutamani (Rabat), L.O. Cherkaoui (Rabat)

Presumed ocular histoplasmosis syndrome: a case report

R. El Hadiri (Rabat), R. El Hachimi (Rabat), I. Boumehdi (Rabat), A. Ennajar (Rabat), H. Lazaar (Rabat), L.O. Cherkaoui (Rabat)

Œdème maculaire post-chirurgie de cataracte « syndrome d'Irvine-Gass »

K. Hallaji (Casablanca), B. Jatik (Casablanca), Y. Moursli (Casablanca), A. Mchachi (Casablanca), L. Benhmidoune (Casablanca), A. Chakib (Casablanca), R. Rachid (Casablanca), M. El Belhadji (Casablanca)

Quand le fond d'oeil évoque le diagnostic d'une aplasie médullaire : A propos d'un cas

T. Boutaj (Rabat), S. Moutamani (Rabat), A. Ennejar (Rabat), H. Lazaar (Rabat), S. Benchekroun (Rabat), S. Tachfouti (Rabat), L.O. Cherkaoui (Rabat)

Injections intravitréennes de Bevacizumab dans la prise en charge des complications oculaires du diabète : étude épidémiologique-clinique à propos de 250 cas

H. Alaoui Ismaili (Casablanca), I. Essemlali (Casablanca), Z. Hammoui (Casablanca), Z. Morchid (Casablanca), L. El Maaloum (Casablanca), B. Allali (Casablanca), A. El Kettani (Casablanca)

Gestion médico-chirurgicale de l'hémorragie intra-vitréenne chez le diabétique (A propos de 284 patients)

S. Bajjouk (Casablanca), M. Bouazza (Casablanca), M. Bouchaar (Rabat), G. Amri (Casablanca), S. Haddougui (Casablanca), A. Razzak (Casablanca), A. Oubaaz (Rabat)

Hamartome combiné de l'épithélium pigmentaire et de la rétine : A propos de quatre cas au CHU Hassan II, Fès

S. Ben Addou Idrissi (Fès), M. Omari Betahi (Fès), S. Bouziane (Fès), M. Himmich (Fès), I. Serghini (Fès), A. Bennis (Fès), F. Chraïbi (Fès), M. Abdellaoui (Fès), I. Benatiya Andaloussi (Fès)

La gestion de l'œdème maculaire diabétique par Ozurdex® : Sécurité, efficacité et facteurs influençant la réponse thérapeutique

M. El Bahloul (Tanger), C. Khodri (Fès), A. Bennis (Fès), F. Chraïbi (Fès), M. Abdellaoui (Fès), I. Benatiya Andaloussi (Fès)

La neurorétinite stellaire : à propos de 15 cas

R. El Hadiri (Rabat), R. El Hachimi (Rabat), K. Madbouhi (Rabat), H. Lazaar (Rabat), A. Tagmouti (Rabat), N. Boutimzine (Rabat), L.O. Cherkaoui (Rabat)

Impact de la rupture thérapeutique des anti-VEGF durant le lockdown chez les patients atteints de maladies rétinienues

M. Omari Betahi (Fès), S. Tenouri (Fès), G. Zdaik (Fès), O. Bengelara (Fès), I. Jane (Fès), A. Bennis (Fès), F. Chraïbi (Fès), M. Abdellaoui (Fès), I. Benatiya Andaloussi (Fès)

Acute angle-closure attack as primary manifestation of choroidal melanoma: a case report

R. El Hachimi (Rabat), R. El Hadiri (Rabat), I. Boumehdi (Rabat), Y. Saouiabi (Rabat), N. El Arari (Rabat), N. Boutimzine (Rabat), A. Amazouzi (Rabat), L.O. Cherkaoui (Rabat)

Syphilis oculaire : à propos de deux cas

M. Elakhdari (Rabat), Y. Akannour (Rabat), F. Hira (Rabat), L. Serghini (Rabat), A. Aboulanour (Rabat), E. Abdallah (Rabat), A. Berraho (Rabat)

Maladie de COATS révélée par un strabisme convergent : A propos d'un cas

W. Achergui (Oujda), M. Taous (Oujda), M. Atmani (Oujda), R. Azahrai (Oujda), W. Oujidi (Oujda), A. Guechati (Oujda), A. Maadane (Oujda), S. Chariba (Oujda), R. Sekhsoukh (Oujda)

Les rétinites à Cytomégaloherus chez les patients VIH : A propos de 60 cas

S. Laababsi (Casablanca), B. Jatic (Casablanca), S. Bouziane (Casablanca), A. Mchachi (Casablanca), L. Benhmidoune (Casablanca), A. Chakib (Casablanca), R. Rachid (Casablanca), M. El Belhadji (Casablanca)

Place de l'implant intravitréen de dexaméthasone dans la prise en charge des œdèmes maculaires des occlusions veineuses rétinienues: à propos de 24 yeux

A. Er-Radi (Rabat), F. Hira (Rabat), H. Tazi (Rabat), M. Elakhdari (Rabat), A. Bouslamti (Rabat), E. Abdallah (Rabat), B. Ouazzani (Rabat), A. Berraho (Rabat)

Les facteurs prédictifs à la réponse aux anti-VEGFs face aux occlusions veineuses rétinienues : à propos de 40 yeux

D. Batungwanayo (Marrakech), J. Hakam (Marrakech), M. Chaqraoui (Marrakech), N. Shaban (Marrakech), S. Belghmaïdi (Marrakech), I. Hajji (Marrakech), A. Moutaouakil (Marrakech)

Facteurs pronostiques d'une bonne récupération visuelle après injections intravitréennes de Bévazumab dans l'œdème maculaire diabétique durant un an de suivi

M. Maslik (Marrakech), J. Hakam (Marrakech), Y. Abaqil (Marrakech), N. Shaban (Marrakech), S. Belghmaïdi (Marrakech), I. Hajji (Marrakech), A. Moutaouakil (Marrakech)

Décollement de rétine bilatéral compliquant une pré-éclampsie sévère

I. Saley (Fès), H. Saidi (Fès), S. Benbachir (Fès), O. Bengebara (Fès), A. Bennis (Fès), F. Chraïbi (Fès), M. Abdellaoui (Fès), I. Benatiya Andaloussi (Fès)

La choriorétinopathie séreuse centrale : Quand le point de fuite est visualisé : A propos de 9 yeux

F. Hjira (Rabat), A. Er-Radi (Rabat), M. Elakhdari (Rabat), H. Tazi (Rabat), A. Bouslamti (Rabat), L. Serghini (Rabat), E. Abdallah (Rabat), A. Berraho (Rabat)

Maculopathie chez un patient atteint d'une infection antérieure par le SARS-CoV-2 : A propos d'un cas

M. Achargui (Oujda), L. Elayyadi (Oujda), Y. Harrar (Oujda), F.Z. Kassimi (Oujda), S. Chariba (Oujda), A. Maadane (Oujda), R. Sekhsoukh (Oujda)

Prévalence et facteurs de risque de la membrane épirétinienne (MER) à 6 mois en post-opératoire d'un décollement de rétine rhégmotogène

Y. Abaaqil (Marrakech), M. Chaqraoui (Marrakech), M. Maslik (Marrakech), D. Batungwanayo (Marrakech), S. Belghmaïdi (Marrakech), I. Hajji (Marrakech), A. Moutaouakil (Marrakech)

Imagerie multimodale du rétinosisis juvénile lié à l'X : à propos de deux cas

S. Tanout (Fès), I. Saley (Fès), S. Benbachir (Fès), M. Filali Sadouk (Fès), H. Ghomri (Fès), A. Bennis (Fès), F. Chraïbi (Fès), M. Abdellaoui (Fès), I. Benatiya Andaloussi (Fès)

Occlusion artérielle rétinienne et Insuffisance rénale : complication rare à propos d'un cas

K. Elkafi (Casablanca), S. Homaïde (Casablanca), A. Mchachi (Casablanca), L. Benhmidoune (Casablanca), A. Chakib (Casablanca), R. Rachid (Casablanca), M. El Belhadji (Casablanca)

Panuvéite révélant une Arthrite Juvénile Idiopathique chez un enfant de huit ans

K. El Hamraoui (Casablanca), S. Laababsi (Casablanca), K. Zrikem (Casablanca), A. Mchachi (Casablanca), L. Benhmidoune (Casablanca), A. Chakib (Casablanca), R. Rachid (Casablanca), M. El Belhadji (Casablanca)

Une vascularite veineuse rétinienne occlusive d'origine tuberculeuse

M. Issiaka (Casablanca), S. Bahti (Casablanca), A. Abounaceur (Casablanca), A. Mchachi (Casablanca), L. Benhmidoune (Casablanca), R. Rachid (Casablanca), M. El Belhadji (Casablanca)

Chirurgie de la Rétinopathie diabétique proliférante : profils cliniques et facteurs pronostic. Expérience de notre service

N. Shaban (Marrakech), M. Chaqraoui (Marrakech), J. Hakam (Marrakech), M. Maslik (Marrakech), S. Belghmaïdi (Marrakech), I. Hajji (Marrakech), A. Moutaouakil (Marrakech)

Intérêt de l'implant intravitréen de dexaméthazone dans le traitement de l'œdème maculaire cystoïde réfractaire secondaire au syndrome d'Irvine-Gass : Expérience du service

J. Ait Elhaj (Casablanca), F. Alliti (Casablanca), F. Bahari (Casablanca), A. Mchachi (Casablanca), L. Benhmidoune (Casablanca), A. Chakib (Casablanca), R. Rachid (Casablanca), M. El Belhadji (Casablanca)

ARN Syndrome : à propos d'un cas

J. Ait Elhaj (Casablanca), S. Bahti (Casablanca), F. Alliti (Casablanca), A. Mchachi (Casablanca), L. Benhmidoune (Casablanca), A. Chakib (Casablanca), R. Rachid (Casablanca), M. El Belhadji (Casablanca)

Terson syndrome caused by subdural hemorrhage associated with arteriovenous malformation in a young adolescent: Case report

S. Boumaazi (Marrakech), M. Zakoun (Marrakech), S. Belghmaïdi (Marrakech), I. Hajji (Marrakech), A. Moutaouakil (Marrakech)

Avulsion totale de la tête du nerf optique secondaire à une contusion oculaire (A propos d'un cas)

S. Benbachir (Fès), H. Saidi (Fès), S. Bouziane (Fès), H. El Ouazzani Taybi (Fès), Y. El-hachimi (Fès), A. Bennis (Fès), F. Chraïbi (Fès), M. Abdellaoui (Fès), I. Benatiya Andaloussi (Fès)

Syndrome de Terson : à propos d'un cas et revue de littérature

Y. Tahri (Casablanca), F. Bahari (Casablanca), S. Laababsi (Casablanca), A. Mchachi (Casablanca), L. Benhmidoune (Casablanca), A. Chakib (Casablanca), R. Rachid (Casablanca), M. El Belhadji (Casablanca)

Oedème maculaire diabétique : Anti-VEGF, mais pas que !

M. Chafik (Casablanca), S. Lakrimi (Oujda), N. Abu Tabeekh (Oujda), M. Alkteish (Oujda), S. Chariba (Oujda), A. Maadane (Oujda), R. Sekhsoukh (Oujda)

Les manifestations ophtalmologiques d'un lymphome systémique : à propos d'un cas

S. Tenouri (Fès), M. Mouajab (Fès), G. Zdaik (Fès), S.M. Filali (Fès), S. Saidi (Fès), A. Bennis (Fès), F. Chraïbi (Fès), M. Abdellaoui (Fès), I. Benatiya Andaloussi (Fès)

Occlusion artérielle rétinienne bilatérale

M. Chokayri (Casablanca), A. Abounaceur (Casablanca), K. Zrikem (Casablanca), A. Mchachi (Casablanca), L. Benhmidoune (Casablanca), A. Chakib (Casablanca), R. Rachid (Casablanca), M. El Belhadji (Casablanca)

Vascularite bilatérale révélant une Cone-Rod dystrophie (à propos d'un cas)

R. Elaoui (Fès), M. Mouajab (Fès), S. Bouziane (Fès), M. Filali Sadouk (Fès), T. Marrakchi (Fès), A. Bennis (Fès), F. Chraïbi (Fès), M. Abdellaoui (Fès), I. Benatiya Andaloussi (Fès)

Dystrophie choroïdienne aréolaire centrale : à propos d'un cas

O. Bengebara (Fès), A. Alaoui Mrani (Fès), H. Hanguir (Fès), M. Himmich (Fès), F. Lachkar (Fès), A. Bennis (Fès), F. Chraïbi (Fès), M. Abdellaoui (Fès), I. Benatiya Andaloussi (Fès)

Membranes épirétiennes maculaires : étude prospective à propos de 120 cas

J. Ibnouda (Casablanca), S. Bouziane (Casablanca), A. Mchachi (Casablanca), L. Benhmidoune (Casablanca), R. Rachid (Casablanca), M. El Belhadji (Casablanca)

Choréïdite compliquée de néovaisseaux de type 1 et maladie de Crohn chez l'enfant : à propos d'un cas

L. Lahlou (Fès), H. Boudra (Fès), G. Zdaik (Fès), O. Bengebara (Fès), B. Zineb (Fès), A. Bennis (Fès), F. Chraïbi (Fès), M. Abdellaoui (Fès), I. Benatiya Andaloussi (Fès)

Le syndrome d'ischémie oculaire unilatéral, révélant une sténose carotidienne interne

M. Tabchi (Rabat), S. Mekyina (Rabat), Z. Hmeimett (Rabat), N. Boutimzine (Rabat), L.O. Cherkaoui (Rabat)

Les plis Choriorétiens ; une curiosité du fond d'œil

Y. Harrar (Oujda), M. Achargui (Oujda), M. Salhi (Oujda), F.Z. Kassimi (Oujda), S. Chariba (Oujda), A. Maadane (Oujda), R. Sekhsoukh (Oujda)

Trou maculaire compliquant une panuvéïte sur maladie de Behçet : à propos d'un cas

A. Lekhlifi (Agadir), M. Boualane (Agadir), M.O. Moustaine (Agadir)

Les corps étrangers intra-oculaires du segment postérieur : résultats fonctionnels

A. Agnaou (Marrakech), M. Chaqraoui (Marrakech), M. Maslik (Marrakech), D. Batungwanayo (Marrakech), S. Belghmaïdi (Marrakech), I. Hajji (Marrakech), A. Moutaouakil (Marrakech)

Lorsque la pré-éclampsie sévère se complique de décollement séreux rétinien : à propos de 2 cas

M. Mahmoudi (Rabat), A. Essakali (Rabat), L. Serghini (Rabat), E. Abdallah (Rabat), A. Berraho (Rabat)

Rétinopathie drépanocytaire révélée par une hémorragie intra vitréenne : à propos d'un cas

A. Fakir (Tanger), B. Omari (Tanger), S. Droussi (Tanger), M. El Bahloul (Tanger)

L'œdème de Berlin, il faut y penser devant tout traumatisme contusif

K. Mrad (Rabat), H. Tazi (Rabat), B. Oubaaz (Rabat), Y. Akannour (Rabat), R. Lakraa (Rabat), L. Serghini (Rabat), E. Abdallah (Rabat), A. Berraho (Rabat)

Exsudation néovasculaire compliquant une rétinite pigmentaire (à propos de 02 cas)

A. Denial (Casablanca), S. El Hachimi (Casablanca), S. Laababsi (Casablanca), A. Mchachi (Casablanca), L. Benhmidoune (Casablanca), A. Chakib (Casablanca), R. Rachid (Casablanca), M. El Belhadji (Casablanca)

Neurorétinite révélant une maladie des griffes du chat

A. Essakali (Rabat), K. El Majdoubi El Idrissi (Rabat), L. Serghini (Rabat), E. Abdallah (Rabat), B. Ouazzani (Rabat), A. Berraho (Rabat)

Une OVCR révélant une sténose carotidienne : à propos d'un cas

A. Denial (Casablanca), S. Laababsi (Casablanca), S. El Hachimi (Casablanca), A. Mchachi (Casablanca), L. Benhmidoune (Casablanca), A. Chakib (Casablanca), R. Rachid (Casablanca), M. El Belhadji (Casablanca)

Rétinopathie de valsalva et grossesse : à propos d'un cas

Y. Akannour (Rabat), S. Hassina (Rabat), M. Elakhdari (Rabat), K. El Majdoubi El Idrissi (Rabat), S. Bennis (Rabat), L. Serghini (Rabat), E. Abdallah (Rabat), A. Berraho (Rabat)

Décollement séreux rétinien compliquant une pré-éclampsie : à propos de 3 cas

Z. Saif (Rabat), H. Brarou (Rabat), Y. Bensaoud (Rabat), T. Abdellaoui (Rabat), Y. Mouzari (Rabat), K. Reda (Rabat), A. Oubaaz (Rabat)

Fermeture spontanée d'un trou maculaire post traumatique chez un enfant

Z. Hazil (Rabat), M. Elakhdari (Rabat), Y. Akannour (Rabat), C. Bardi (Rabat), L. Serghini (Rabat), A. Aboulanouar (Rabat), E. Abdallah (Rabat), A. Berraho (Rabat)

Pseudoxanthome élastique révélé par des stries angioïdes compliquées de néovaisseaux choroïdiens : à propos d'un cas

N. Tebay (Rabat), C. Bardi (Rabat), L. Serghini (Rabat), B. Ouazzani (Rabat), A. Berraho (Rabat)

Œdème maculaire compliqué de trou maculaire géant révélant la maladie de Behçet : à propos d'un cas

F. Benelkadri (Marrakech), S. Bouabbadi (Marrakech), E.M. El Filali (Marrakech), B. Ouidani (Marrakech), R. Messaoudi (Rabat), M. Kriet (Marrakech)

Néovaisseaux choroïdiens du myope fort : traitement par injection intravitréenne de bevacizumab

Y. Akannour (Rabat), A. Er-Radi (Rabat), M. Elakhdari (Rabat), K. El Majdoubi El Idrissi (Rabat), S. Bennis (Rabat), L. Serghini (Rabat), E. Abdallah (Rabat), A. Berraho (Rabat)

Diagnostic d'une tuberculose oculaire devant la découverte fortuite d'un nodule de Bouchut : à propos d'un cas

Y. Imani (Rabat), F. Meriem (Rabat), R. Lakraa (Rabat), L. Serghini (Rabat), E. Abdallah (Rabat), A. Berraho (Rabat)

Rétinite à CMV chez un malade immunocompétent

F. Camara (Marrakech), M. Liamidi (Marrakech), M. Zakoun, (Marrakech), S. Belghmaidi (Marrakech), I. Hajji (Marrakech), A. Moutaouakil (Marrakech)

Toxoplasmose oculaire : A propos de 15 cas

A. Bouslamti (Rabat), H. Tazi (Rabat), A. Er-Radi (Rabat), F. Hjira (Rabat), L. Serghini (Rabat), E. Abdallah (Rabat), A. Berraho (Rabat)

Toxoplasmose oculaire bilatérale découverte tardivement

Y. Tlemcani (Rabat), A. Boujaada (Rabat), M. Kanboui (Rabat), L. Serghini (Rabat), E. Abdallah (Rabat), A. Berraho (Rabat)

Aspect Clinique Atypique De La Tuberculose Oculaire A Propos D'un Cas

A. Bouslamti (Rabat), H. Tazi (Rabat), A. Er-Radi (Rabat), F. Hjira (Rabat), L. Serghini (Rabat), E. Abdallah (Rabat), A. Berraho (Rabat)

Occlusion de l'artère centrale de la rétine compliquant une cardiomyopathie dilatée : à propos d'un cas

M. Kanboui (Rabat), R. Lakraa (Rabat), Y. Tlemcani (Rabat), L. Serghini (Rabat), E. Abdallah (Rabat), A. Berraho (Rabat)

Occlusion d'une héli branche veineuse rétinienne révélant une leucémie myéloïde chronique

M. Sidki (Casablanca), A. Amira (Casablanca), M. Chnaoui (Casablanca), R. Rachid (Casablanca), A. Mchachi (Casablanca), L. Benhmidoune (Casablanca), M. El Belhadji (Casablanca)

Maculopathie toxique aux APS : imagerie VS electrophysiologie

E.M. El Filali (Marrakech), S. Bouabbadi (Marrakech), B. Ouidani (Marrakech), F. Benelkadri (Marrakech), R. Messaoudi (Marrakech), M. Kriet (Marrakech)

E-Films

Divers

Démystifier le strabisme chez l'enfant

O. Nabih (Casablanca), R. Benckroun (Casablanca), S. Zamzami (Casablanca), L. El Maaloum (Casablanca), B. Allali (Casablanca), A. El Kettani (Casablanca)

Technique « No Touch » pour suspicion de transformation d'un nævus conjonctival

B. Jatic (Casablanca), K. Sidki (Casablanca), M. Bellamine (Casablanca), A. Mchachi (Casablanca), L. Benhmidoune (Casablanca), A. Chakib (Casablanca), R. Rachid (Casablanca), M. El Belhadji (Casablanca)

Panorama des atteintes oculaires des enfants uvéitiques suivis au CHU de Casablanca

N. Mtlai (Casablanca), H. Hamdani (Casablanca), R. Chahir (Casablanca), S. Amrani Joutei (Casablanca), L. El Maaloum (Casablanca), B. Allali (Casablanca), A. El Kettani (Casablanca)

Techniques d'anesthésie locale et locorégionale en ophtalmologie

R. Chahir (Casablanca), Z. Laftimi (Casablanca), I. Hanane (Casablanca), L. El Maaloum (Casablanca), B. Allali (Casablanca), A. El Kettani (Casablanca)

Technique chirurgicale d'un prélèvement cornéen

M. Samie (Casablanca), I. Hanane (Casablanca), Z. Laftimi (Casablanca), L. El Maaloum (Casablanca), B. Allali (Casablanca), A. El Kettani (Casablanca)

Chirurgie d'une forme dramatique épicornéenne d'un dermolipome polypoidal congénital géant avec colobome palpébral

M. Charif Khalifi (Casablanca), I. Essemli (Casablanca), M. Yousfi (Casablanca), Z. Hammoumi (Casablanca), H. Oukerroum (Casablanca), F. Slimani (Casablanca), L. El Maaloum (Casablanca), B. Allali (Casablanca), A. El Kettani (Casablanca)

Examen de la tête du nerf optique de A à Z

J. Ait Elhaj (Casablanca), A. Abounaceur (Casablanca), M. Issiaka (Casablanca), A. Mchachi (Casablanca), L. Benhmidoune (Casablanca), A. Chakib (Casablanca), R. Rachid (Casablanca), M. El Belhadji (Casablanca)

L'injection intravitréenne d'anti VEGF : technique

L. Ajdour (Casablanca), H. Alaoui Ismaili (Casablanca), Z. Morchid (Casablanca), A. El Harrar (Casablanca), L. El Maaloum (Casablanca), B. Allali (Casablanca), A. El Kettani (Casablanca)

L'anesthésie locorégionale en ophtalmologie

M. Abdellaoui (Fès), A. Bennis (Fès), F. Chraïbi (Fès), I. Benatiya Andaloussi (Fès)

Ophtalmopédiatrie Strabismes et Orbitopalpébrale

Prise en charge des dacryocystites aiguës

T. Elongo (Casablanca), L. Kora (Casablanca), C. Baqadir (Casablanca), M. Issa Mahamat Adoudou (Casablanca), L. El Maaloum (Casablanca), B. Allali (Casablanca), A. El Kettani (Casablanca)

Exploration instrumentale des voies lacrymales : technique et interprétation

Z. Filali (Rabat), H. Brarou (Rabat), L.J.V. Eriga (Rabat), Z. Chaïbi (Rabat), H. Boui (Rabat), T. Abdellaoui (Rabat), Y. Mouzari (Rabat), K. Reda (Rabat), A. Oubaaz (Rabat)

Prise en charge chirurgicale urgente face à une hémorragie intra-orbitaire post blépharoplastie

H. Berrada (Barcelona), G. Martínez Grau (Barcelona)

Cure chirurgicale du chalazion : déroulement de la chirurgie

K. Awore (Rabat), L.J.V. Eriga (Rabat), Z. Filali (Rabat), H. Boui (Rabat), Y. Mouzari (Rabat), K. Reda (Rabat), A. Oubaaz (Rabat)

Ablation de verrues palpébrales au laser Argon

R. Bencheikroun (Casablanca), B. Jatic (Casablanca), N. Mtlai (Casablanca), L. El Maaloum (Casablanca), B. Allali (Casablanca), A. El Kettani (Casablanca)

Chirurgie du pterygion avec greffe conjonctivale fixée par des points amovibles

K. Barknan (Casablanca), Y. Moursli (Casablanca), A. Goudihi (Casablanca), A. Mchachi (Casablanca), L. Benhmidoune (Casablanca), A. Chakib (Casablanca), R. Rachid (Casablanca), M. El Belhadji (Casablanca)

Réparation chirurgicale d'une section canaliculaire lacrymale à l'aide d'une sonde Mini-MonoKa

A. Abouneceur (Casablanca), J. Ait Elhaj (Casablanca), M. Issiaka (Casablanca), A. Mchachi (Casablanca), L. Benhmidoune (Casablanca), A. Chakib (Casablanca), R. Rachid (Casablanca), M. El Belhadji (Casablanca)

Prise en charge chirurgicale d'une section canaliculaire

Z. Cheikh (Casablanca), S. Homaide (Casablanca), S. Bousseta (Casablanca), S. Chiguer (Casablanca), A. Mchachi (Casablanca), L. Benhmidoune (Casablanca), A. Chakib (Casablanca), R. Rachid (Casablanca), M. El Belhadji (Casablanca)

Drainage d'une cellulite orbitaire collectée rétro septale

S. Sajid (Casablanca), M. Chokayri (Casablanca), M. Issiaka (Casablanca), S. El Ghomari (Casablanca), A. Mchachi (Casablanca), L. Benhmidoune (Casablanca), A. Chakib (Casablanca), R. Rachid (Casablanca), M. El Belhadji (Casablanca)

Colobome palpébral supérieur

H. Moutei (Fès), A. Bennis (Fès), F. Chraïbi (Fès), M. Abdellaoui (Fès), I. Benatiya Andaloussi (Fès)

Traitement du blépharospasme essentiel bénin par la toxine botulique type A

I. El Belhadji (Casablanca), A. Mchachi (Casablanca), L. Benhmidoune (Casablanca), R. Rachid (Casablanca), M. El Belhadji (Casablanca)

Rétine médicale et chirurgicale

Kissing-sign Echographique : Histoire d'un Décollement Choroidien Hémorragique Post-Opératoire

A. Ennejjar (Rabat), A. Tagmouti (Rabat), R. El Hadiri (Rabat), B. Mrini (Rabat), L. El Kaissoumi (Rabat), R. Benkirane (Rabat), S. Bencheikroun (Rabat), A. Amazouzi (Rabat), L.O. Cherkaoui (Rabat)

Ophtalmoscopie directe : bientôt oubliée ?

M. Chnaoui (Casablanca), A. Arazzakou (Casablanca), S. Moatazbillah (Casablanca), A. Mchachi (Casablanca), L. Benhmidoune (Casablanca), A. Chakib (Casablanca), R. Rachid (Casablanca), M. El Belhadji (Casablanca)

L'OCT maculaire technique et interprétation

I. Hanane (Casablanca), H. Alaoui Ismaili (Casablanca), S. Amrani Joutei (Casablanca), L. El Maaloum (Casablanca), B. Allali (Casablanca), A. El Kettani (Casablanca)

L'OCT maculaire pour les nuls

I. Essamlali (Casablanca), M. Charif Khalifi (Casablanca), M. Yousfi (Casablanca), L. El Maaloum (Casablanca), B. Allali (Casablanca), A. El Kettani (Casablanca)

DMLA : De la grille d'Amsler à l'OCT

H. Hamdani (Casablanca), O. Nabih (Casablanca), N. Mtlai (Casablanca), R. Bencheikroun (Casablanca), L. El Maaloum (Casablanca), B. Allali (Casablanca), A. El Kettani (Casablanca)

OCT maculaire : de la réalisation à l'interprétation

H. Boui (Rabat), Z. Filali (Rabat), L.J.V. Eriga (Rabat), Z. Chaïbi (Rabat), K. Awore (Rabat), Y. Mouzari (Rabat), K. Reda (Rabat), A. Oubaaz (Rabat)

Les atteintes maculaires au cours de la rétinopathie diabétique en OCT

H. Alaoui Ismaili (Casablanca), Z. Hammoumi (Casablanca), M. Charif Khalifi (Casablanca), L. El Maaloum (Casablanca), B. Allali (Casablanca), A. El Kettani (Casablanca)

Injection intra-vitréenne d'implant de dexaméthasone

M. Chafik (Oujda), S. Afkir (Oujda), S. Lakrimi (Oujda), N. Abu Tabeekh (Oujda), M. Alkteish (Oujda), S. Chariba (Oujda), A. Maadane (Oujda), R. Sekhsoukh (Oujda)

Photocoagulation au laser : principes et technique de réalisation

H. Brarou (Rabat), L.J.V. Eriga (Rabat), Y. Bensaoud (Rabat), Z. Filali (Rabat), T. Abdellaoui (Rabat), Y. Mouzari (Rabat), K. Reda (Rabat), A. Oubaaz (Rabat)

Angiographie à la fluoresceine: réalisation et interprétation

N. Bouhazzama (Casablanca), H. Alaoui Ismaili (Casablanca), I. Essemli (Casablanca), L. El Maaloum (Casablanca), B. Allali (Casablanca), A. El Kettani (Casablanca)

Implants intra-vitréen de dexaméthasone : techniques, indications et effets secondaires

F. Bahari (Casablanca), S. El Hachimi (Casablanca), S. Makmoul (Casablanca), A. Mchachi (Casablanca), L. Benhmidoune (Casablanca), A. Chakib (Casablanca), R. Rachid (Casablanca), M. El Belhadji (Casablanca)

Trou maculaire associé à un colobome du nerf optique de grande taille

M. Batras (Paris)

DMLA : Les signes à l'OCT maculaire qu'il faut chercher ??

S. Laababsi (Casablanca), S. El Hachimi (Casablanca), F. Bahari (Casablanca), A. Mchachi (Casablanca), L. Benhmidoune (Casablanca), A. Chakib (Casablanca), R. Rachid (Casablanca), M. El Belhadji (Casablanca)

Glaucomes

UBM (Ultrasound BioMicroscopy) : technique de réalisation et interprétation

L.J.V. Eriga (Rabat), Z. Filali (Rabat), R. Mendes (Rabat), H. Brarou (Rabat), A. Fiqhi (Rabat), H. Boui (Rabat), Y. Mouzari (Rabat), K. Reda (Rabat), A. Oubaaz (Rabat)

Technique et interprétation de la tomographie en cohérence optique papillaire :

S. Zamzami (Casablanca), O. Nabih (Casablanca), N. Mtlai (Casablanca), L. Arab (Casablanca), L. El Maaloum (Casablanca), B. Allali (Casablanca), A. El Kettani (Casablanca)

Bulles de filtration après chirurgie de glaucome : Gestion et suivi

M. Yousfi (Casablanca), Z. Hammoumi (Casablanca), M. Charif Khalifi (Casablanca), L. El Maaloum (Casablanca), B. Allali (Casablanca), A. El Kettani (Casablanca)

Neuro-ophtalmologie

Pupille d'Adie Comment faire le diagnostic ?

A. Bouayad (Tanger), H. Benmoussa (Tanger), A. Alouadi (Tanger), M. El Bahloul (Tanger)

Examen clinique d'un enfant strabique

H. El Haik (Tanger), F. Asmaa (Tanger), S. Droussi (Tanger), M. El Bahloul (Tanger)

Examen clinique d'une paralysie de la motricité conjuguée bilatérale

B. Omari (Tanger), A. Alouadi (Tanger), A. Fakir (Tanger), M. El Bahloul (Tanger)

Cataracte réfractive

Chirurgie de cataracte par phacoémulsification pour les débutants

S. Bousseta (Casablanca), Z. Chajja (Casablanca), S. Homaide (Casablanca), Z. Cheikh (Casablanca), A. Mchachi (Casablanca), L. Benhmidoune (Casablanca), A. Chakib (Casablanca), R. Rachid (Casablanca), M. El Belhadji (Casablanca)

Réalisation d'une anesthésie péri-bulbaire dans la chirurgie de la cataracte

S. El Ghomari (Casablanca), Y. Moursli (Casablanca), A. Mchachi (Casablanca), L. Benhmidoune (Casablanca), A. Chakib (Casablanca), R. Rachid (Casablanca), M. El Belhadji (Casablanca)

Cataracte polaire postérieure latérale : une chirurgie challengeante , step-by-step

O. Nassaf (Agadir), A. Daoui (Agadir), H. Lag (Agadir), Y. Malek (Rabat), S. Chatoui (Agadir), S. Louaya (Agadir)

La technique «IOL Scaffold» dans tous ses aspects «de la phaco-émulsification à la rupture capsulaire postérieure»

A. Bennis (Fès), M. Mouajab (Fès), F. Chraïbi (Fès), M. Abdellaoui (Fès), I. Benatiya Andaloussi (Fès)

Stop and Chop step by step : Une technique de phacoémulsification reproductible, sécurisée et rapide

Y. Malek (Rabat), O. Nassaf (Agadir), H. Lag (Agadir), A. Daoui (Agadir), S. Chatoui (Agadir), S. Louaya (Agadir), K. Reda (Rabat), A. Oubaaz (Rabat)

Phacoaspiration d'une cataracte sur colobome cristallinien associé à une aniridie

H. Tazi (Rabat), A. Bouslamti (Rabat), H. Hnich (Rabat), L. Serghini (Rabat), E. Abdallah (Rabat), A. Berraho (Rabat)

Lasers

Lasers en ophtalmologie : types et indications ?

S. El Hachimi (Casablanca), F. Bahari (Casablanca), S. Makmoul (Casablanca), A. Mchachi (Casablanca), L. Benhmidoune (Casablanca), A. Chakib (Casablanca), R. Rachid (Casablanca), M. El Belhadji (Casablanca)

Le laser YAG dans la prise en charge des cataractes secondaires

Z. Hammoumi (Casablanca), H. Alaoui Ismaili (Casablanca), M. Charif Khalifi (Casablanca), Z. Morchid (Casablanca), L. El Maaloum (Casablanca), B. Allali (Casablanca), A. El Kettani (Casablanca)

Chirurgie au laser : alternative thérapeutique des affections palpébrales bénignes

J. Ibnsouada (Casablanca), S. Elmoataz (Casablanca), A. Mchachi (Casablanca), L. Benhmidoune (Casablanca), A. Chakib (Casablanca), R. Rachid (Casablanca), M. El Belhadji (Casablanca)

Rapport Moral Bilan Financier



Mouhcine EL BAKKALI
Secrétaire Général



Elhassan ABDALLAH
Secrétaire Général Adjoint



Mouhssine D'KHISSY
Trésorier



Karim REDA
Trésorier Adjoint

Insertion